

Endoskopie heute

Juni 2009 · Seite 89 – 144 · 22. Jahrgang

2 · 2009



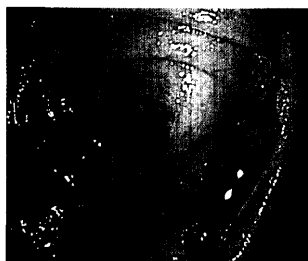

Haemosuccus pancreaticus. Blutaustritt aus der Papille. Seite 111

Übersicht | Review

- 89 ► Diagnostische Endosonografie – State of the Art 2009
Diagnostic Endosonography – State of the Art 2009
C. Jenssen

Originalarbeiten | Original Papers

- 105 Verbesserte Detektion von Leberläsionen durch Ultraschall-Kontrastmittel der zweiten Generation im Vergleich zur konventionellen Sonografie
Revised Detection of Liver Lesions by Ultrasound – Contrast Medium of the Second Generation, Compared to Conventional Sonography
A. Ignee, T. Livraghi, F. Tranquart, L. Bolondi, C. F. Dietrich, T. Albrecht
- 110 Pseudoaneurysmata viszeraler Gefäße als Komplikation der chronischen Pankreatitis, eine seltene Ursache der gastrointestinalen Blutung
Pseudoaneurysm of Visceral Vessels as a Complication of Chronic Pancreatitis – A Rare Cause of Gastrointestinal Bleeding
D. Schreiber-Dietrich, A. Ignee, B. Braden, C. F. Dietrich

115 Sonoquiz | Sonoquiz

Originalarbeiten | Original Papers

- 117 ► Angemessener Einsatz der Koloskopie in Europa (EPAGE II) – Screening für das Kolorektale Karzinom
Appropriateness of colonoscopy in Europe (EPAGE II) – Screening for colorectal cancer
C. Arditi, I. Peytremann-Bridevaux, B. Bumand, V. F. Eckardt, P. Bytzer, L. Agréus, R. W. Dubois, J.-P. Vader, F. Froehlich, V. Pittet, S. Schusselè Fillietaz, P. Juillerat, J.-J. Convers und die EPAGE II Study Group
- 126 ► Der angemessene Einsatz der Koloskopie in Europa (EPAGE II) – Nachsorge nach Polypektomie und nach Resektion von Kolorektalem Karzinom
Appropriateness of colonoscopy in Europe (EPAGE II) – Surveillance after polypectomy and after resection of colorectal cancer
C. Arditi, J.-J. Convers, B. Bumand, G. Minoli, D. Oertli, F. Lacaine, R. W. Dubois, J.-P. Vader, S. Schusselè Fillietaz, I. Peytremann-Bridevaux, V. Pittet, P. Juillerat, F. Froehlich und EPAGE-II-Studiengruppe

136 ► Endoquiz | Endoquiz

Kasuistik | Case Report

- 137 Die endoskopische Therapie des Magenwandabszesses
The Endoscopic Therapy of the Gastric Wall Abscess
R. Freund, B. Kohler

140 Veranstaltungen | Congress Announcements

144 Impressum

► Hinweis auf Titelthema

► Umschlag: oben: Endosonografisches Staging eines Rektumkarzinoms (Seite 95)

Mitte: Haemosuccus pancreaticus. Blutaustritt aus der Papille (Seite 111)

unten: B-Bild- und farbduplexsonografisch darstellbare arteriell einblutende Pankreaspseudozyste (Seite 112)