



Foto: Umdorf / imago

**30**

**ZUHÖREN, HINSCHAUEN, ANFASSEN**  
Mag sein, dass technische Geräte dem ärztlichen Ohr oder Auge ersetzen sind. Dennoch sind altbewährte Untersuchungsmethoden nach wie vor unverzichtbar und werden häufig vom Patienten als Zeichen einer engagierten Zuwendung des Arztes betrachtet.

Malaria tropica

Myiasis

**46**

**ANDENKEN AN DIE TROPEN**  
Ihr Patient hat eine Tropenreise hinter sich und sucht jetzt mit Hysterie Ihre Praxis auf. Unsere Hausarzt-CME beschreibt die wichtigsten Diagnosen, mit denen Sie bei Tropenrückkehrern rechnen müssen.

SEITE 46

Primärläsion nach Rickettsieninokulation

Strongyloides-Larven



**MMW**

**FORTBILDUNG**

**Hausärztliche Untersuchungstechniken**

- 30** Nah am Patienten: Zuhören, hinschauen, anfassen!  
*Editorial von H. S. Fießl, Haar*
- 31** Zunge und Rachen  
*Übersicht von R. Gürkov et al., München*
- 33** Ohr und Nase  
*Übersicht von R. Gürkov et al., München*
- 37** Rektum und Anus  
*Übersicht von P. N. Khalil et al., München*
- 39** Skrotum und Hoden  
*Übersicht von C. Nordhaus et al., München*

**Weitere Fortbildungsbeiträge**

- 41** Diastolische Dysfunktion  
*Seminar von J. Schwab et al., Nürnberg*
- 46** Tropenrückkehrer in der Hausarztpraxis  
*Hausarzt-CME von P. Stingl et al., Steingaden*
- 53** CME-Fragen

**RUBRIKEN**

- 54** Pharmaforum
- 57** Impressum

**BEIHEFTER, BEILAGEN**

Sonderbericht: Pneumokokkenbedingte Lungenentzündung. Effektiver Schutz vor invasiven Krankheitsverläufen (S. 44)  
Medizin Forum: Herz- und Gefäßschutz mit Omega-3-Fettsäuren  
Medizin Forum: Infarktpatienten mit Herzinsuffizienz.  
Eplerenon verbessert die Prognose

**CONTENTS IN ENGLISH**

- MMW-Fortschritte der Medizin  
Articles in German – Titles and Keywords in English  
Vol. 151 · No. 23 · June 4 2009
- 30** Close to the Patient. Listen, Look closely, Touch!  
H. S. Fießl
- 31** Tongue and Pharynx: "Please Open Wide ..."  
R. Gürkov, E. Krause
- 33** Ear and Nose: An Aid to Diagnosis for the General Practitioner  
R. Gürkov, E. Krause
- 37** How to Do the Rectal Exam  
P. N. Khalil, M. Siebeck
- 39** Inspection, Palpation and Ultrasound – the Basics for Clinical Examination of the Scrotum and Testes  
C. Nordhaus, C. G. Stief, M. E. Tüllmann
- 41** Hypertension and Diastolic Dysfunction  
J. Schwab, M. P. Schneider, M. Pauschinger, R. E. Schmieder
- 46** Tropical Diseases. How to Deal with in the General Practitioner's Office  
P. Stingl, Th. Stingl

Titelbild: R. Gürkov, München



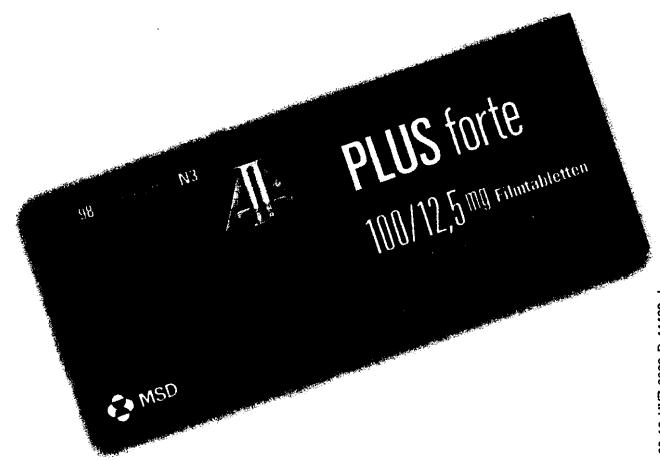

02-10-HYZ-2009-D-44463-J