

■ **Leitthema** Main topic • Review articles

Diabetes mellitus – eine chirurgische Erkrankung?

Diabetes mellitus – a surgical disease?

Redaktion: J. R. Siewert

397 Einführung zum Thema: Diabetes Typ II – eine chirurgische Erkrankung? Vom Bett zur Forschung

Introduction to the topic: Diabetes type II – a surgical disease? From bed to research
J.R. Siewert

398 Diabetes mellitus Typ 2. Ein ungelöstes Problem und seine Komplikationen

The unsolved problem of diabetes mellitus type 2 and associated complications
M. Morcos · P. Humpert · A. Bierhaus · P. Nawroth

410 Perioperatives Management bei Diabetes mellitus

Diabetes mellitus – perioperative management
P. Rittler · U.C. Broedl · W. Hartl · B. Göke · K. Jauch

416 Typ-II-Diabetes. Dauerhafte Remission durch Chirurgie des Foregut

Type II diabetes. Permanent remission by surgery of the foregut
W. Pories

422 Pankreas- und Inseltransplantation. Stellenwert in der Therapie des Diabetes mellitus

Pancreas and islet transplantation. The role in the treatment of diabetes mellitus
P. Schenker · R. Viebahn

430 Der diabetische Fuß

The diabetic foot
A. Zimmermann · C. Reeps · F. Härtl · S. Ockert · H.-H. Eckstein



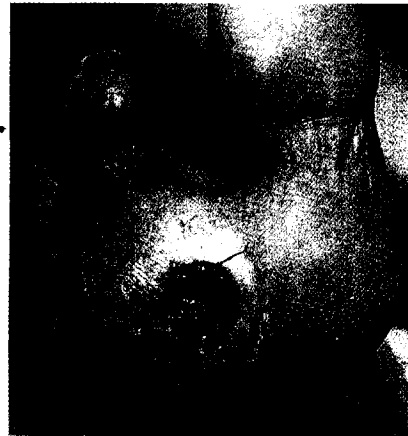

Typisches Bild eines Malum perforans ► Seite 430

■ **Übersichten** Review articles

437 Grundlagen und Techniken der chirurgischen Naht

Bases and methods of suturing
P.M. Vogt · M.A. Altintas · C. Radtke · M. Meyer-Marcotty

■ **Originalien** Original papers

448 Weichteildefekte nach komplizierter Bursitis olecrani. Therapieoptionen zur Defektdeckung am Ellenbogen

Soft-tissue defects following olecranon bursitis. Treatment options for closure
H.-G. Damert · S. Altmann · W. Schneider

455 Patientenverfügung aus der Sicht des chirurgischen Patienten

Advance health care directives as seen by surgical patients
C. Justinger · S. Richter · M.R. Moussavian · T. Serrano Contreras · M.K. Schilling

■ **Kasuistiken** Case reports

462 Perineale Hernie. Seltene Komplikation nach abdominoperinealer Rektumamputation

Perineal hernia. A rare complication following abdominoperineal rectal amputation
S. Zimmer · V. Fendrich · J. Heverhagen · M. Rothmund