

■ **Leitthema** Main topic · Review articles

## Femoroazetabuläres Impingement

Femoroacetabular impingement

Redaktion: M. Dienst

**393 Einführung zum Thema:  
Femoroazetabuläres Impingement (FAI)**

Introduction to the topic:  
Femoroacetabular impingement (FAI)  
M. Dienst

**394 FAI – Konzept und Ätiopathogenese**

FAI – concept and etiology  
M. Leunig · R. Ganz

**402 Femoroazetabuläres Impingement.  
Klinische und radiologische Diagnostik**

Femoroacetabular impingement.  
Clinical and radiological diagnostics  
M. Kusma · F. Bachelier · G. Schneider · M. Dienst

**412 Therapie des femoroazetabulären Impingements über die chirurgische Hüftluxation.  
Technik und Ergebnisse**

Surgical dislocation of the hip for the treatment of femoroacetabular impingement. Technique and results  
M. Beck · S.F. Fucentese · L. Staub · K. Siebenrock

**419 Behandlung des FAI durch einen minimal-invasiven ventralen Zugang mit arthroskopischer Unterstützung.  
Technik und mittelfristige Ergebnisse**

Treatment of FAI via a minimally invasive ventral approach with arthroscopic assistance. Technique and midterm results  
F. Laude · E. Sariali

**429 Arthroskopische Behandlung des femoroazetabulären Impingements.  
Technik und Ergebnisse**

Arthroscopic treatment of femoroacetabular impingement. Technique and results  
M. Dienst · D. Kohn



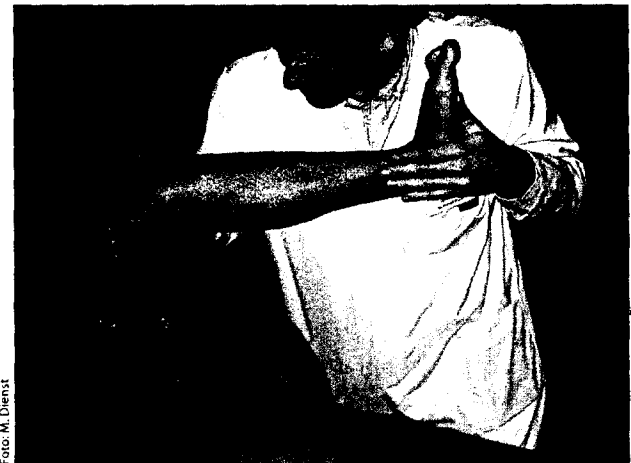

Foto: M. Dienst

**Der Impingementtest ist bei FAI-Patienten fast immer positiv.**  
► Seite 402

■ **Originalien** Originals

**444 Implementierung einer standardisierten Schmerztherapie bei postoperativen orthopädischen Patienten.  
Vergleich einer unsystematischen mit einer standardisierten Schmerztherapie**

Implementation of standardized postoperative pain therapy for orthopaedic patients. Comparison between unsystematic and standardized pain therapy  
S. Goebel · N. Wollmerstedt · A. Lobmüller · M. Walther · S. Kirschner · J. Eulert