



64-Zeilen-Computertomographie. Dreidimensionale Ansicht blander Herzkranzgefäße bei ausgeglichenem Versorgungstyp



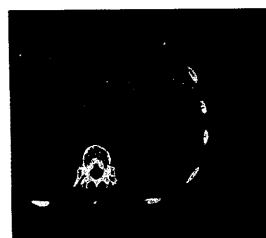

Titelbildvorlage:
Neuroendokriner
Pankreastumor:
CT, PET, Fusion
(s. dieses Heft S. 1002).

Mediquiz

- 989 79-jähriger Patient mit progredientem fieberhaftem Infekt nach Resektion eines Lungenkarzinoms
79-year-old man with progressive febrile infection after lung cancer resection
P. Heiss, M. Pfeifer, S. Feuerbach, O.W. Hamer

Aktuelle Diagnostik & Therapie | Review article

- 993 **Titelthema** Computertomographie des Herzens
Cardiac computed tomography
L. Lehmkuhl, M. Grothoff, S. Nitzsche, H. Thiele, G. Schuler, F.-W. Mohr, M. Gutberlet

Pro & Contra | Commentary

- 998 **Titelthema** Virtuelle Koloskopie zur Detektion kolorektaler Raumforderungen – pro
Virtual colonoscopy for the detection of colorectal tumors – pro
A. J. Aschoff
- 999 **Titelthema** Virtuelle Koloskopie zur Detektion kolorektaler Raumforderungen – contra
Virtual colonoscopy for the detection of colorectal tumors – contra
C. P. Pox

Prinzip & Perspektive | Review article

- 1000 **Titelthema** Molekulare Bildgebung
Molecular imaging
H.-P. Schlemmer, R. Bares, C. D. Claussen, B. J. Pichler

Übersicht | Review article

- 1006 Das diabetische Fuß-Syndrom: Pathogenese, Diagnostik und interventionelle Therapie
The diabetic foot syndrome: pathogenesis, diagnosis and interventional treatment
G. Tepe

Kommentar | Commentary

- 1011 Magnetresonananz-Cholangiopankreatikographie (MRCP) aus radiologischem und gastroenterologischem Blickwinkel
Magnetic resonance cholangiopancreatography (MRCP) from a radiological and gastroenterological perspective
T. J. Vogl, S. Zeuzem, S. Zangos, R. Hammerstingl

1015 Forum der Industrie

1017 Veranstaltungen

1018 Personalia | Lebensbilder

1019 Impressum