

Inhalt

- 7 Femurale und tibiale Stressfrakturen**
Längere Fußpronationszeit reduziert das Risiko
- 8 Sprunggelenkdistorsionen**
Neue Therapieoption mit SportVis™
- 9 Muskelphysiologie**
Niedrige Kaliumkonzentration lähmt Muskelfasern
- 10 Rehabilitation der Kreuzbandruptur**
Offene kinetische Kette bringt mehr Kraft
- 12 Erworbene Plattfuß-Deformität bei Erwachsenen**
Assoziation zwischen Sehnen- und Pfannenbanddysfunktion
- 12 Minimal invasives Verfahren zur Knochendehnung**
Neuer Marknagel im Einsatz
- 14 Bandscheiben-Operation**
Neurotrope Nährstoffe beschleunigen die Genesung
- 15 Kraniomandibuläre Dysfunktionen**
Zusammenhang mit chronischen Rückenschmerzen
- 16 Chronischer Rückenschmerz**
Aquatic-Fitness lindert den Kreuzschmerz
- 17 Chronischer Rückenschmerz**
Komplexität und Kosten werden unterschätzt
- 18 Arthrose**
Telefon-Screening für Prävalenzstudien
- 20 Autologe Chondrozytenimplantation**
Auch Ältere können profitieren
- 20 Arthritis – Diagnostik und Therapiekontrolle**
Neues Verfahren zur Umfangsvermessung
- 21 Gonarthrose**
Evidenzbasierte Single-Shot Hyaluronsäuretherapie
- 22 Gonarthrose**
Arthroskopie vs. konservative Therapie
- 22 CT-Arthrografie des Kniegelenks**
Welcher Zugang eignet sich besser?
- 24 Rheumatoide Arthritis**
Erster Hinweis auf klinische Erfolge der Gentherapie



Bild: PhotolDisc



Bild: iStockphoto



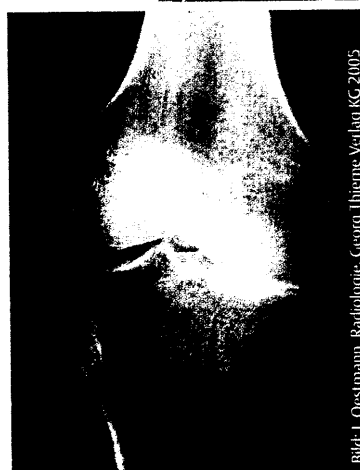

Bild: J. Oestmann, Radiologie, Georg Thieme Verlag KG 2005

Fortsetzung S. 6