

■ **Leitthema** main topic · Review articles

Therapie von Tränenwegserkrankungen

Treatment of lacrimal duct diseases

Redaktion: H.-W. Meyer-Rüsenberg · K.-H. Emmerich

193 Einführung zum Thema: Therapieoptionen bei Tränenwegserkrankungen

Introduction to the topic: Therapy options for diseases of the lacrimal ducts
H.-W. Meyer-Rüsenberg · K.-H. Emmerich

194 Mikroendoskopische Tränenwegs Chirurgie

Microendoscopic tear duct surgery
K.-H. Emmerich · R. Ungerechts · H.-W. Meyer-Rüsenberg

205 Aktueller Stellenwert der Dakryozystorhinostomie

Current status of dacryocystorhinostomy
H.-W. Meyer-Rüsenberg · S. Vujanecvic · K.-H. Emmerich

217 Behandlung von Tränenwegsstenosen. Ursachen, Diagnostik und operatives Vorgehen

Treatment of lacrimal stenosis. Causes, diagnostics, and surgical procedures
M.B. Bloching · J. Prescher

223 Tränenwegsverletzungen und ihre chirurgische Versorgung

Lacrimal system lacerations and their surgical repair
H. G. Struck

229 Epiphora. Symptom altersbedingter Veränderungen der okulären Oberfläche, Lidfunktion und ableitenden Tränenwege

Epiphora. Age-related changes of the ocular surface, eyelid function and the efferent tear ducts
U. Schaudig · H.-W. Meyer-Rüsenberg

235 Das „feuchte“ trockene Auge

The "wet" dry eye
M. Schargus · G. Geerling



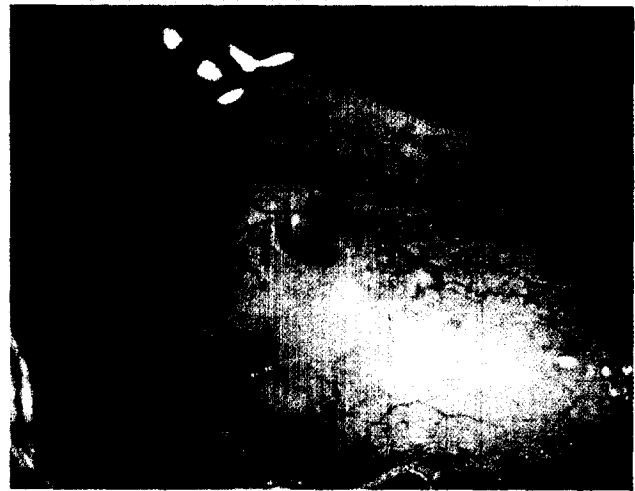

Weit eröffnetes Tränenpünktchen nach Resektion der posterioren Wand

► Seite 229

■ **Originalien** Original papers

241 Neovaskuläre altersabhängige Makuladegeneration in Deutschland. Beeinträchtigung der Lebensqualität und ihre finanziellen Auswirkungen

Neovascular age-related macular degeneration in Germany. Encroachment on the quality of life and the financial implications
D. Pauleikhoff · A. Scheider · P. Wiedmann · F. Gelissen · H.P.N. Scholl · I. Roeder · A. Mohr · G. Zlateva · X. Xu

■ **Bild und Fall** Photo essay

252 Plötzlicher Visusverlust eines 7-jährigen Patienten

Sudden visual loss in a 7-year old patient
M. Brandner · S. Lindner · A. Langmann

256 Homonymer Gesichtsfeldausfall bei bekannter Migräne mit Aura

Homonymous visual field defect in established migraine with aura
M. Kynigopoulos · A. Tzamalís · T. Schlote