

■ **Leitthema** main topic · Review articles

Leitlinien zur Reanimation

Guidelines for resuscitation

Redaktion: C. Krettek

233 Einführung zum Thema:

**Leitlinien zur kardiopulmonalen Reanimation.
Was ist wichtig für den Unfallchirurgen?**

Guidelines for cardiopulmonary resuscitation.
What is important for the trauma surgeon?
C. Krettek

234 Kommentare:

**Leitlinien zur kardiopulmonalen Reanimation
unter traumatologischen Gesichtspunkten**

Guidelines on cardiopulmonary reanimation taking account
of traumatological aspects
A. Seekamp

**236 Kreislaufstillstand unter besonderen Umständen.
Abschnitt 7 der Leitlinien zur Reanimation 2005
des European Resuscitation Council**

Cardiac arrest in special circumstances. Section 7 of the European
Resuscitation Council guidelines on resuscitation 2005
J. Soar · C. D. Deakin · J. P. Nolan · G. Abbas · A. Alfonzo · A. J. Handley ·
D. Lockey · G. D. Perkins · K. Thies

**265 Lebensrettende Maßnahmen bei Kindern
(Paediatric Life Support, PLS).**

**Abschnitt 6 der Leitlinien zur Reanimation 2005
des European Resuscitation Council**

Paediatric Life Support. Section 6 of the European Resuscitation Council
guidelines on resuscitation 2005
D. Biarent · R. Bingham · S. Richmond · I. Maconochie · J. Wyllie ·
S. Simpson · A. Rodriguez-Nunez · D. Zideman



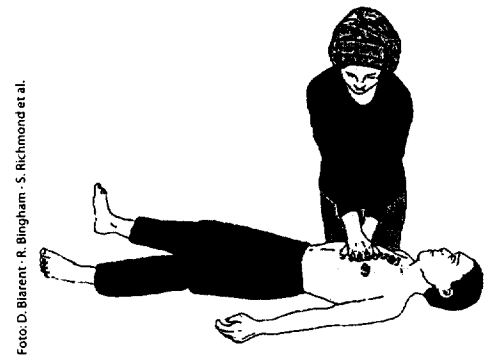

Foto: D. Biarent · R. Bingham · S. Richmond et al.

**Thoraxkompressionen mit beiden Händen
bei einem Kind**

► Seite 265

■ **Originalien** Originals

**294 Operative Behandlung traumatischer Frakturen der Brust- und
Lendenwirbelsäule. Teil III: Nachuntersuchung**

Operative treatment of traumatic fractures of the thoracic and lumbar spinal column.
Part III: Follow up data

M. Reinhold · C. Knop · R. Beisse · L. Audigé · F. Kandziora · A. Pizanis · R. Pranzl · E. Gercek ·
M. Schultheiss · A. Weckbach · V. Bühren · M. Blauth

■ **Kasuistiken** Case reports

**327 Gelenkrekonstruktion mit autologem Knochenzylinder und
winkelstabilem Marknagel. Proximale Humerusschaftfraktur
mit ipsilateraler Reverse-Hill-Sachs-Läsion**

Joint reconstruction with autologous bone cylinder and locked intramedullary nail.
Proximal humeral shaft fracture with ipsilateral reverse Hill-Sachs lesion
G. Osterhoff · P. Hepp · T. Engel · C. Josten

332 Die isolierte Ruptur der Biceps-femoris-Sehne

Isolated ruptures of the tendon of the biceps femoris muscle
O. Rehm · R. Linke · U. Schweigkofler · R.F. Hoffmann · A. Jäger