

■ **Leitthema** Main topic · Review articles

Aktuelle Techniken in der Pankreaschirurgie. Teil 2

Current technologies in pancreatic surgery. Part 2

Redaktion: M.W. Büchler · M.N. Wentz

- 5 **Einführung zum Thema: Funktions- und organerhaltende Pankreaschirurgie**
Introduction to the topic:
Organ- and function-preserving pancreatic surgery
M.W. Büchler · M.N. Wentz

- 7 **Differenzierte Therapie der intraduktalen papillären muzinösen Neoplasie**
Differentiated therapy for intraductal papillary mucinous neoplasms
M.N. Wentz · B.M. Schmied · J. Schmidt · M.W. Büchler

- 14 **Pankreassegmentresektion. Organerhaltende Option bei benignen Läsionen**
Middle segmental pancreatic resection. An organ-preserving option for benign lesions
M.W. Müller · V. Abfalg · C.W. Michalski · P. Büchler · J. Kleeff · H. Friess

- 22 **Duodenumerhaltende Pankreaskopfresektion. Technik nach Beger, Technik nach Frey und Berner Modifikation**
Duodenum-preserving pancreatic head resection. Technique according to Beger, technique according to Frey and Berner modification
O. Strobel · M.W. Büchler · J. Werner

- 28 **Laterale Anastomosentechniken. Partington-Rochelle und „V-Shape-Exzision“**
Lateral anastomosis techniques. Partington-Rochelle and V-shaped excision
C.G. Schneider · G. Cataldegirmen · O. Mann · E.F. Yekebas · J.R. Izbicki

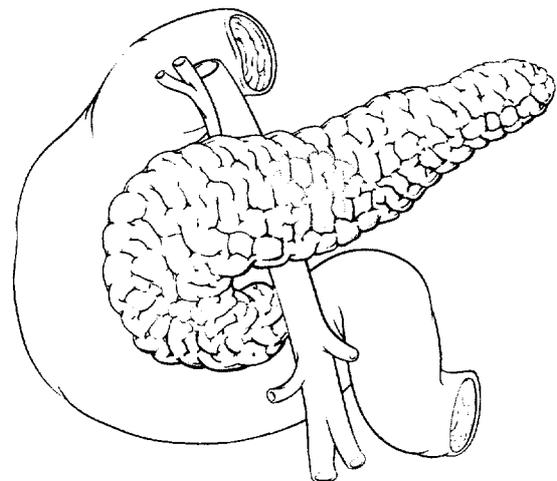

Der Tumor im Pankreaskorpus wird mit einem Resektionsabstand von ca. 1 cm zu beiden Seiten hin reseziert.
► Seite 18

■ **Übersichten** · Review articles

- 34 **Operatives Management und Frakturversorgung der unteren Extremität bei morbider Adipositas. Literaturübersicht und Erfahrungen mit dem Ilizarov-Ringfixateur**
Operative management and fracture care of the lower extremity in morbid obesity. Literature review and experience with the Ilizarov ring fixator
J. Geßmann · D. Seybold · H. Baecker · G. Muhr · M. Graf

■ **Originalien** · Original papers

- 45 **Interskapulothorakale Amputation nach Berger. Indikationen, Techniken und Ergebnisse bei Thoraxwandtumoren**
Interscapulothoracic amputation according to Berger. Indications, techniques and results in thoracic wall tumors
A. Koscielny · A. Hirner · M. Kaminski

- 49 **Prävention von MRSA-Übertragungen: Standardhygiene statt Isolierung. 6 Jahre Überwachung in einem Universitätsklinikum**
Prevention of transmission of methicillin-resistant staphylococcus aureus (MRSA) infection: standard precautions instead of isolation. A 6-year surveillance in a University hospital
I. Kapstein · K. van der Mühlen · D. Meschzan · V. Vatou · S. Bieg-Habermann