

DMW

Deutsche
Medizinische Wochenschrift

Seiten 105 – 166 • 134. Jahrgang

4 | 23 · 1 · 2009

107 Zu diesem Heft

Aktuelles – kurz berichtet

- 113** *Pneumologie – Angiologie*
Lungenarterienembolie: Welche Patienten profitieren von einer Thrombolyse?
- 114** *Neurologie*
Hypertriglyzeridämie erhöht Schlaganfallrisiko
- 114** *Notfallmedizin*
Notfallteams verbessern nicht die Prognose
- 115** *Diabetologie*
Rosuvastatin senkt CRP und kardiovaskuläre Sterblichkeit
- 115** *Kurzmitteilungen*
– Sind Kopfverletzungen prädisponierend für den Morbus Parkinson?

Hinterfragt – nachgehakt

- 116** **Titelthema** **Neues Berufsbild Honorararzt – Eine Not wird zur Tugend**

Referiert – kommentiert

- 118** Beeinflussen Patientenvorlieben das Behandlungsergebnis?
Kommentar: Meta-Analyse kann keine befriedigende Antwort liefern

Originalarbeit | Original article

- 121** **Titelthema** **Lebensqualität von älteren Tumorpatienten**
Bedarf an und Nutzen von Anschlussheilbehandlungen
Quality of life in elderly cancer patients –
need for and benefit of inpatient rehabilitation
S. Singer, T. Schulte

Kasuistik | Case report

- 127** Morbus Whipple mit normaler Dünndarmhistologie bei
ankyloisierender Spondylitis
Whipple's disease with normal duodenal histology
and ankylosing spondylitis
K. Ahmadi-Simab, P. Schnitzler

Mediquiz

- 131** 57-jähriger Patient mit Punktionsproblemen unter chronischer Hämodialyse
57-year-old man with difficulties in hemodialysis shunt puncture
E. Singer, C. Thalhammer



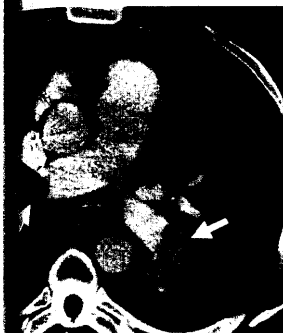

CT-Angiographie:
Embolus in beiden
Pulmonalarterien.



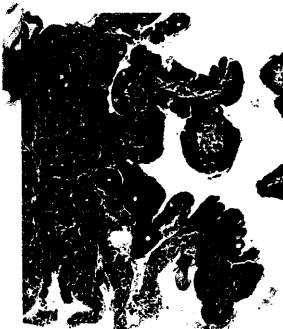

HE-Färbung einer
Duodenumbiopsie.