



Genetische Varianten im Erbgut sind mit einem erhöhten Prostatakarzinomrisiko assoziiert: Seite 256.

Referiert und kommentiert

- 249 Lokal fortgeschrittenes Blasenkarzinom:
Nach Chemotherapie: Beobachtungsstrategie statt Zystektomie
- 250 Urothelkarzinom der Harnblase:
Tumornachsorge: Ausscheidungsurografie entbehrlich?
- 254 Asymptomatische Mikrohämaturie:
Klinische Bedeutung eines positiven Urintests fraglich
- 256 Genetik: Genetische Varianten beim Prostatakarzinom gefunden
- 258 Hormonrefraktäres Prostatakarzinom: Granatapfel kann Krankheitsverlauf beeinflussen
- 259 Inkontinenz-Ratgeber: Patientenbroschüre neu aufgelegt
- 259 Tumor-Dokumentationssystem: Software für bessere Patientenversorgung
- 260 Sexuelle Störungen: Erektile Dysfunktion als Frühwarnung
- 260 Buchbesprechung
- 261 ► **Diskussionsforum Urologie**
Pro und Kontra: Varicocele testis – aktive Therapie versus „Wait and See“
- 266 **Tipps und Tricks**
Urogynäkologische Operationen: Gute Sicht bei vaginalen Eingriffen
- 267 **Klassiker der Urologie**
Pattison Faszie: Das vergessene Eponym?
- 271 **Online aktuell**
Computersicherheit: Phishing und Würmer – kein urologisches Problem
- 273 **Recht in der Praxis**
Wahlleistungsvereinbarung: Was tun, wenn der Chefarzt verhindert ist?
- 275 ► **Qualitätsmanagement**
Urologische Leitlinien: Leitlinien als Beispiel des interdisziplinären Konsens:
Auszüge aus der S2-Leitlinie „Peniskarzinom“
- 281 **Fragen für den Facharzt**
- 283 **Medizin und Markt**
- 287 **Kongresskalender**

Übersicht | Review

- 289 ► Die Komplexität chronischer Beckenschmerzen am Beispiel der Interstitiellen Zystitis.
Teil 2: Therapie
The Complexity of Chronic Pelvic Pain Exemplified by the Condition Currently
Called Interstitial Cystitis. Part 2: Treatment
I. Binder, G. Rossbach, A. van Ophoven



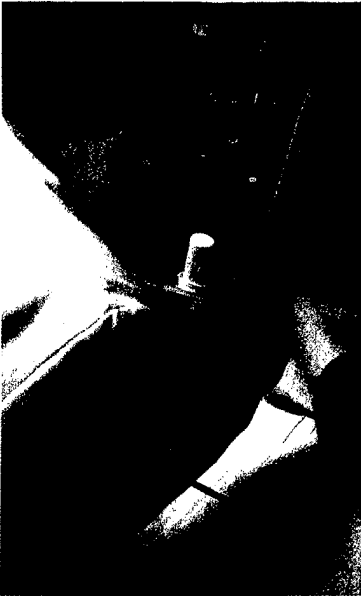

Titelbild: Nierendiagnostik mittels Ultraschall (Bild: Dr. Karl-Heinz Krauskopf, Wuppertal).

Originalarbeit | Original Paper

- 298 Ergebnisse der Harnsteinanalyse von über 85 337 Harnsteinen
Results of the Evaluation of 85 337 Urinary Stone Analyses
P. J. Bastian, M. Lörken, H. Euler, G. Lümmer, H.-P. Bastian

Fallberichte | Case Reports

- 305 Solitärer fibröser Tumor des Hodens (SFT)
Solitary fibrous Tumour of the Testes (SFT)
P. Honeck, P. Ströbel, M. S. Michel, C. Bolenz, G. Wendt-Nordahl, P. Alken, A. Häcker
- 309 Aktinomykose der Niere: Ein Fallbericht
Actinomycosis of the Kidney: A Case Report
R. Homberg, W. Cherri, J. Woziwodzki, A. Kollias

312 Kommentar zu den Operativen Techniken 1/2008 | Comment

Operative Techniken | CME – Zertifizierte Fortbildung

- 313 ► Radikale Zystoprostatektomie und pelvine Lymphadenektomie
P. Albers, A. Heidenreich
- 324 ► CME-Fragebogen



Impressum