

# Benigne Pankreastumoren

## Benign pancreatic tumors

Redaktion: T. Helmberger

**721 Stellenwert von Endoskopie und Endosonographie bei chronischer Pankreatitis und benignen Pankreastumoren**

*Importance of endoscopy and endosonography for chronic pancreatitis and benign pancreas tumors*  
M. Fuchs · W. Schepp

**732 Indikationen zur chirurgischen Therapie benigner Pankreastumoren**

*Indications for surgical resection of benign pancreatic tumors*  
R. Isenmann · D. Henne-Bruns

**740 Zystische Tumoren des Pankreas**

*Cystic tumors of the pancreas*  
H.-J. Brambs · M. Juchems

**752 Benigne neuroendokrine und andere seltene benigne Tumoren des Pankreas**

*Benign neuroendocrine and other rare benign tumors of the pancreas*  
B. Happel · B. Niederle · A. Puespoek · A. Ba-Ssalamah · W. Schima

**764 Solide pseudopapilläre Tumoren des Pankreas – Häufig vergessen**

*Solid pseudopapillary pancreas tumors – Often neglected*  
K.A. Herrmann · T. Helmberger · C. Bruns · M.F. Reiser · C.J. Zech



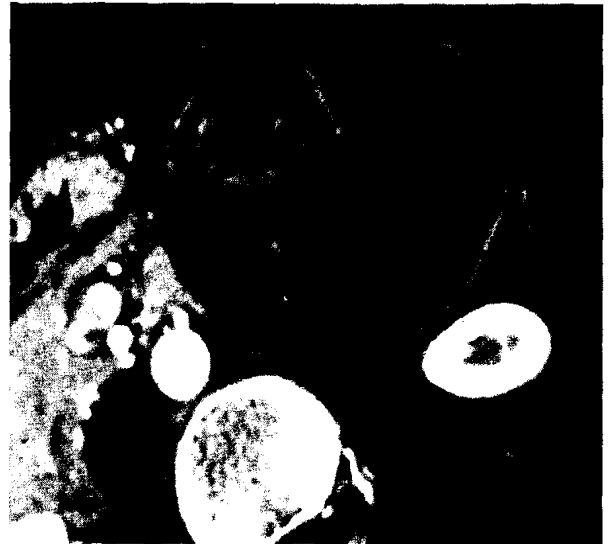

Großer zystischer, glatt begrenzter Tumor im Pankreaschwanz ▶ Seite 740

■ **Journal Club** Journal club

**719 Häufige Fehler bei der Befundung von Schädel-CTs**  
K. Papke

**720 Meniskusläsion/Knorpelschaden: Henne oder Ei?**  
J. Kramer

■ **Laudatio** Laudatio

**716 Ein bayerischer Radiologe...**

**770 Wolfgang Dihlmann zum 80. Geburtstag**

■ **Interventionelle Radiologie: How to do?**

*Interventional radiology: how to do?*

**772 Medikamentöse Thrombolyse bei akuten Verschlüssen der Extremitätenarterien**

*Medicamentous thrombolysis in acute occlusions of extremity arteries*  
T. Kittner · C. Stelzner

■ **CME Weiterbildung · Zertifizierte Fortbildung** Continuing education

---



**785 Röntgenmammographie. Herdbefunde, Verkalkungen und Architekturstörungen**

X-ray mammography. Calcifications, masses and architectural distortions  
U. Fischer

**798 CME-Fragebogen**

Questionnaire

■ **Originalien** Original papers

---

**777 Tumorähnliche Läsion des Pankreas bei chronischer Pankreatitis. Bildgebende Merkmale in der Computertomographie**

Tumor-like lesion of the pancreas in chronic pancreatitis.  
Imaging characteristics of computed tomography  
C.J. Zech · C. Bruns · M.F. Reiser · K.A. Herrmann

■ **Mitteilungen des BDR** News from the BDR

---

**799 Mitteilungen des Berufsverbandes der Deutschen Radiologen**

News from the BDR

■ **Verschiedenes** Miscellaneous

---

**807 Akademiekalender** Academy calendar

**812 Impressum** Imprint