

# DMW

Deutsche  
Medizinische Wochenschrift

Seiten 2363 – 2422 • 133. Jahrgang

46 | 14 · 11 · 2008

**2365 Zu diesem Heft**

**Aktuelles – kurz berichtet**

- 2369 Neurologie**  
Multiple Sklerose: Alemtuzumab effektiver als Interferon
- 2370 Angiologie**  
Symptomatisches Aortenaneurysma bei Frauen
- 2370 Diabetologie**  
Exenatide 1× wöchentlich senkt HbA<sub>1c</sub>-Wert deutlicher
- 2371 Gastroenterologie**  
Erfolg von Cetuximab nur bei Karzinom ohne K-ras-Mutation
- 2371 Kurzmitteilungen**  
– Alter beeinflusst Klinik und Verlauf der infektiösen Endokarditis  
– Präferenz für Therapie am Lebensende bleibt weitestgehend konstant

**Hinterfragt – nachgehakt**

- 2372** Lernen, schlafen und erinnern

**Referiert – kommentiert**

- 2374** Kardiopulmonale Reanimation – wann abbrechen?  
*Kommentar:* Verbindliche Kriterien für einen Behandlungsabbruch wären nötig

**Originalarbeit | Original article**

- 2377 **Titelthema** Langzeitbehandlung der therapierefraktären Myasthenia gravis mittels Immunadsorption**  
Long-term treatment of refractory myasthenia gravis with immunoadsorption  
*S. Wagner, R. W. C. Janzen, C. Mohs, S. Pohlmann, R. Klingel, P. W. Grützmacher*

**Kasuistik | Case report**

- 2383 **Titelthema** Cytomegalievirus-Kolitis bei einer polytraumatisierten älteren Patientin**  
Cytomegalovirus colitis in an elderly polytraumatized patient  
*R. Wildenauer, A.-C. Suttrop, P. Kobbe*

**Mediquiz**

- 2391** 26-jährige Patientin mit Übelkeit und Druckschmerz im Oberbauch  
26-years-old patient with sickness and pressure pain in upper abdomen  
*A. Hausen, T. Sauerbruch*



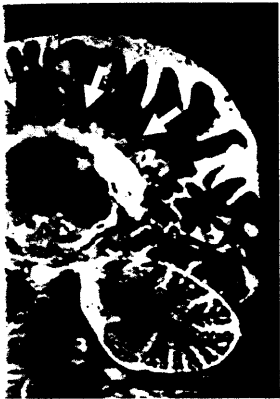

Zentrales Nervensystem bei Patientin mit Multipler Sklerose.



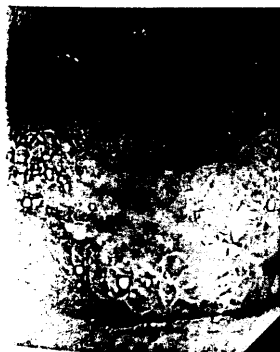

Koloskopie mit Ulzeration im Colon ascendens.