

Aktuelle Urologie

November 2008 · Seite 395 – 482 · 39. Jahrgang



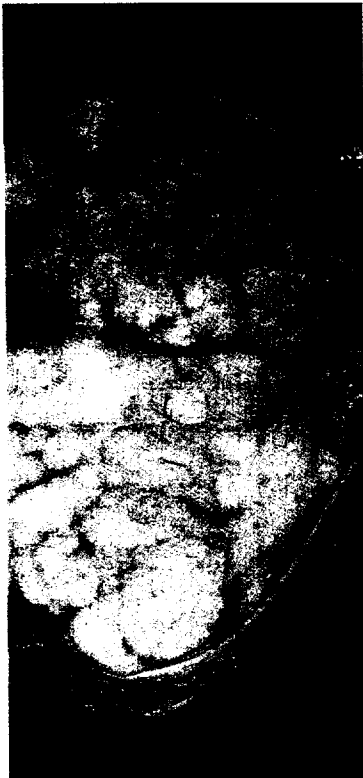

Titelbild: Präparat eines Seminoms, Tumor mit beige-rosa Schnittfläche, das Gewebe ist angeordnet in kleinen Knötchen (Bild: Ed Uthmann, Houston, Texas).

Originalarbeiten | Original Papers

- 442 ▶ Keimzelltumoren – Dokumentation von Diagnostik und Therapie mittels Web-basiertem modularem Dokumentationssystem
Germ Cell Tumors – Documentation of Diagnosis and Therapy by Means of a Web-based Modular Database System
N. Schreiter, A. Jagota, G. Popken, Ö. Akhavuz, T. Nitzke, M. Düffelmeyer, T. Fischer, M. Schostak, K. Miller, M. Schrader
- 448 ▶ Der Deutsche HTA-Report: Orchiectomie versus LH-RH-Analoga in der Therapie des fortgeschrittenen Prostatakarzinoms: Ergeben sich Konsequenzen für den Versorgungsalltag?
The German HTA Report: Orchiectomy versus LH-RH Analogues in the Treatment of Advanced Prostate Carcinoma: Are There Any Consequences For the Daily Health Service?
V. Rohde, K. Grabein, W. Weidner, J. Wasem, F. Hessel

Fallbericht | Case Report

- 456 ▶ Plattenepithelkarzinom des Nierenbeckens
Squamous Cell Carcinoma of the Renal Pelvis
B. Kazarians, I. Kausch, C. Doehn, D. Jocham

Operative Techniken | CME – Zertifizierte Fortbildung

- 459 ▶ Perkutane Nephrostomie
M. Braun, U. Engelmann
- 465 ▶ CME-Fragebogen
- 469 ▶ Perkutane Nephrolitholapaxie
C. Hampel, J. W. Thüroff
- 479 ▶ CME-Fragebogen

468 Impressum

Für den Buchbinder

Das Jahresinhaltsverzeichnis steht Anfang 2009 unter <http://www.thieme.de/fz/uro/jahresverzeichnis2008.pdf> zum Download bereit.

▶ Hinweis auf Titelthema

