

DMW

Deutsche
Medizinische Wochenschrift

11 | 14 · 3 · 2008

Seiten 495 – 548 · 133. Jahrgang



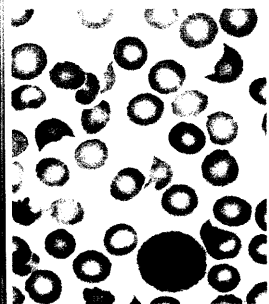

Zahlreiche Fragmentozyten bei thrombotisch-thrombozytopenischer Purpura.

Aktuelle Diagnostik | Review article

- 521 Diagnostik und Therapie der Venenthrombose in der Schwangerschaft
Management of deep vein thrombosis in pregnancy
V. Hach-Wunderle, F. Präve, M. Düx, A. Hoffmann, M. Zegelman, W. Hach

Kommentare | Commentary

- 527 Venenthrombosen in der Schwangerschaft: Zunahme zu befürchten
Deep vein thrombosis in pregnancy: an increase is to be expected
G.-F. von Tempelhoff

Aktuelle Diagnostik | Review article

- 528 Anämie und Thrombozytopenie in der Schwangerschaft
Anemia and thrombocytopenia in pregnancy
R. Fuchs

Kommentare | Commentary

- 534 Anämie und Thrombozytopenie: Risiken frühzeitig erkennen
Anemia and thrombocytopenia: early detection of risks
C. Breymann

Aktuelle Diagnostik | Review article

- 535 Diabetes in der Schwangerschaft
Diabetes in pregnancy
W. A. Scherbaum

Kommentare | Commentary

- 541 Diabetes in der Schwangerschaft – weiterhin eine große Herausforderung
Diabetes in pregnancy – still a great challenge
U. Schäfer-Graf

Korrespondenz | Correspondence

- 542 **Leserbrief**
Akutes Nierenversagen: Pathophysiologie und klinisches Management
C. Schmidt / J. Beige

- 545 **Veranstaltungen**

- 546 **Personalia | Lebensbilder**

- 547 **Impressum**

Titelbildvorlage:
(Quelle: PhotoDisc).