

### Der interessante Fall

- 34 Fehlfunktion einer Doppelflügelprothese: Klappenflügel in geschlossener Position fixiert

Marc-Alexander Ohlow, Bad Berka

- 35 Bypasspatient mit Kolonkarzinom: Thorakale Raumforderung war doch keine Metastase

Peter Stiefelhagen, Hachenburg

### AUS DER INTERNATIONALEN LITERATUR

- 36 Diabetologie

Mehr Sportgruppen für Diabetiker gefordert: körperliche Aktivität entscheidend für den Therapieerfolg

- 37 Kardiologie

Der Patient muss mitentscheiden: welche Klappe bei erworbenem Vitium cordis?

- 38 Hypertensiologie

Selbstmessung zuverlässiger als Praxismessung: weniger Antihypertensiva, gleicher Effekt

- 38 Neurologie

Marker für zerebrale Mikroangiopathie nachgewiesen: Nierenerkrankung: Droht Gefahr fürs Gehirn?

- 39 Kardiologie

Hormonmangel als kardiovaskulärer Risikofaktor: niedrige Testosteronspiegel – höhere Mortalität

- 40 Kardiologie

Diabetes mellitus bei KHK-Patienten: Mit der Insulintherapie verschlechtert sich die Prognose

- 40 Angiologie

Hoffnung auf zuverlässige Frühdiagnose: neuer Biomarker für die PAVK?

### RUBRIKEN

- 41 Pharmaforum

- 46 Nachrichten aus den wissenschaftlichen Gesellschaften und Stiftungen

- 48 Cardiovasculäre Szene

- 49 Impressum

## CARDIOVASC

[www.cardiovasc.de](http://www.cardiovasc.de)

### BEIHEFTER

Sonderbericht: Weniger Schlaganfälle, Vorhofflimmern, Diabetes und Niereninsuffizienz: Gute Hypertoniebehandlung ist mehr als Blutdrucksenkung (S. 44)

#### Titelbild

Superbild; au; Vollmert/pixelio.de; KES/Dr. Reinbacher

## jobcenter-medizin.de

Mit der ganzen Power der Springer Medizin-Verlage



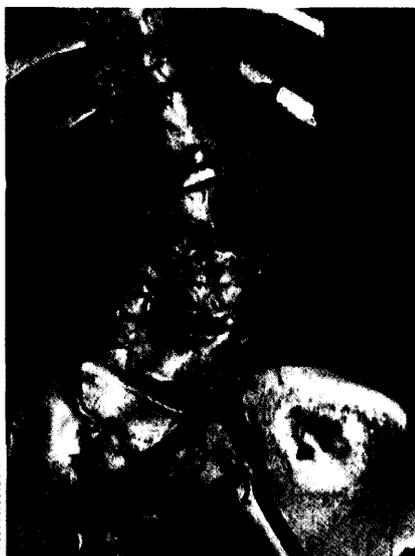

Foto: Nicolas Diehm

### ◀ Bauchortenaneurysma: Sekundärprävention sträflich vernachlässigt

KHK- und PAVK-Patienten profitieren von einer medikamentösen Sekundärprävention – warum nicht auch Patienten mit Bauchortenaneurysma? Entsprechende Strategien werden derzeit getestet.

Seite 30



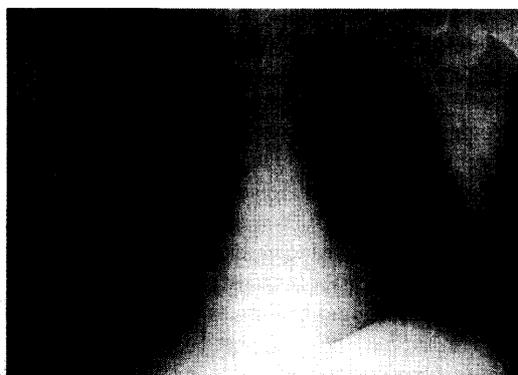

Foto: Peter Stiefelhagen

▲ Bypasspatient mit falscher Lungenmetastase  
Im Röntgen-Thorax sah es aus wie eine Lungenmetastase. Der 66-jährige Bypasspatient, bei dem ein Kolonkarzinom diagnostiziert worden war, hatte jedoch Glück im Unglück. Wie sich das Rätsel löste, steht auf Seite 35