

Aktuelle Dermatologie

November 2007 · Seite 401–450 · 33. Jahrgang



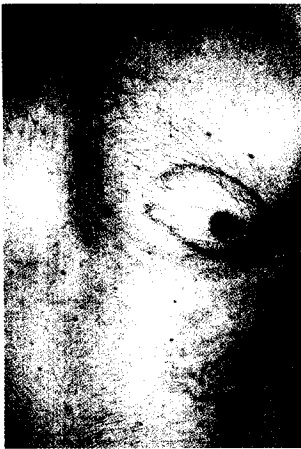

Hautveränderungen im Bereich des Stammes (S. 433).

Originalarbeiten | Original Articles

- 422 ► **Warzetherapie mit Anthralin-Salicylsäure-haltiger Salbe**
Treatment of Cutaneous Warts with a Wart Cream Containing Anthralin and Salicylic Acid
V. Mirceva, B. Jessberger, N. A. Papadopoulos, A. Konstantinow, R. Hein, J. Ring, K. Brockow
Kommentiert in „Spotlight“
- 428 **Die Therapie der Vitiligo mit topischem Tacrolimus – Einflussfaktoren auf den Therapieerfolg**
Topical Tacrolimus for the Treatment of Vitiligo – Factors of Influence for a Successful Treatment
R. Rieger, C. Weiss, C. Bayerl

Kasuistiken | Case Reports

- 432 ► **Erythema gyratum repens bei einem Patienten mit großzelligem B-Zell-Non-Hodgkin-Lymphom des Hodens**
Erythema Gyratum Repens in a Patient with Large B-Cell Lymphoma of the Testicle
C. Müller, A. Wagner, U. Stein, K. Remberger, W. Tilgen, C. Pföhler
- 436 **Dystrophische skrotale Kalzinose**
Dystrophic Scrotal Calcinosis
H. Khan Durani, N. Kirchgessner-Kanafani, W. Hartschuh

Tagungsbericht | Congress Report

- 439 **Anti-Aging mit innovativen Techniken – Capri, 26. 5. 2007**
Anti-Aging with Innovative Techniques – Capri, 26. 5. 2007
C. Bayerl

Abstracts

- 441 ► **Abstracts der 134. Tagung der Vereinigung Südwestdeutscher Dermatologen**
1. Stuttgarter Adventstagung
95. Tagung der Vereinigung Württembergischer Dermatologen
134th Meeting of the Association of South-West German Dermatologists
1st Stuttgart Advent Meeting
95th Meeting of the Association of Dermatologists in Württemberg

Buchbesprechungen 427, 431, 444

445 **Veranstaltungen**

448 **Medizin & Markt**

450 **Impressum**