



Multiple Lungenfiliae (1), progrediente Lungenfiliae nach Interferontherapie (2), Therapieverlauf unter Sorafenib: Kavernisierung (3), Status nach 15 Monaten Sorafenib (4)

5



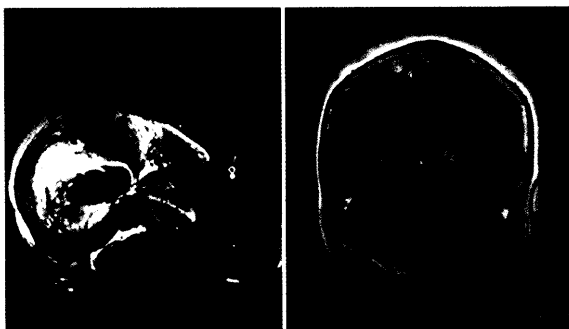

Links: Singuläre Metastase im Femur  
Rechts: Multiple Hirnmetastasen nach einer fast zweijährigen Krankheitsstabilisation unter Sorafenib-Therapie

10

### 3....Editorial

#### 4....Systemische Therapie mit Sorafenib beim metastasierten Nierenzellkarzinom

#### 5....Klinische Fallstudie 1: Metastasiertes klarzelliges Nierenzellkarzinom mit langanhaltender Remission unter Sorafenib-Therapie nach Versagen einer Interferon-alpha-Monotherapie

#### 7....Wissenschaftlicher Hintergrund und Diskussion

#### 10..Metastasiertes Nierenzellkarzinom: Hohe Stabilisierungsrates unter Sorafenib

#### 11..Klinische Fallstudie 2: Multimodale Therapie bei einem Patienten mit metastasiertem Nierenzellkarzinom

#### 14..Wissenschaftlicher Hintergrund und Diskussion