

Endoskopie heute

Dezember 2007 · Seite 211 – 270 · 20. Jahrgang

4 · 2007



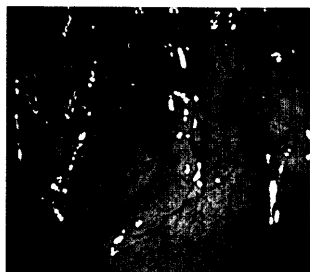

Flacher, kolorektaler Polyp IIb.
Seite 252

Editorial | Editorial

- 211 Frühkarzinome – besser erkennen und behandeln
Early Cancer – Better Diagnoses and Treatments

Übersichten | Reviews

- 212 Pathologie früher gastrointestinaler Karzinome
Pathology of Early Gastrointestinal Carcinomas
Vieth, M., R. Kiesslich
- 218 Neue bildgebende Verfahren zur Diagnostik mukosaler Neoplasien
Modern Endoscopic Techniques for the Diagnosis of Mucosal Neoplasia
Gölder, S. K., H. Messmann
- 223 Die Rolle der konfokalen Laserfluoreszenz-Mikroskopie in der Detektion früher Neoplasien des Gastrointestinaltrakts
Confocal Laser-Fluorescence Microscopy for Detection of Early Neoplasia in the Gastrointestinal Tract
Becker, V., A. Meining

229 ► Sonoquiz | Sonoquiz

Übersichten | Reviews

- 232 Endoskopische Therapie früher Neoplasien der Speiseröhre
Endoscopic Therapy of Early Esophageal Neoplasia
Pech, O., A. May, C. Ell
- 236 Endoluminale Therapie von Magenadenomen und Frühkarzinomen
Endoluminal Therapy of Adenoma and Early Stomach Cancer
Schumacher, B.

241 ► Endoquiz | Endoquiz

Kasuistik | Case Report

- 242 B-Zell-Non-Hodgkin-Lymphom des Duodenums
B-Cell-Non-Hodgkin's Lymphoma of the Duodenum
Nötzel, E., H.-J. Schulz

Originalarbeit | Original Paper

- 245 Erkennung und Differenzierung kolorektaler Neoplasien
Diagnosis and Differentiation of Early Colorectal Neoplasia
Jung, M.

Übersicht | Review

- 251 Endoskopische Therapie kolorektaler Neoplasien
Endoscopic Therapy of Colorectal Neoplasias
Schmitt, W., J. Gospos, M. Dollhopf

Jahresinhaltsverzeichnis

Das Jahresinhaltsverzeichnis steht Anfang 2008 unter <http://www.thieme.de/fz/endoheute/jahresverzeichnis2007.pdf> zum Download bereit.