

# DMW

Deutsche  
Medizinische Wochenschrift

Seiten 2479 – 2540 • 132. Jahrgang

47 | 23. 11. 2007

**2481 Zu diesem Heft**

**Aktuelles – kurz berichtet**

- 2485** *Osteoporose:*  
Zoledronsäure-Therapie nach Schenkelhalsfraktur
- 2486** *Herzinsuffizienz:*  
Kombination von Resynchronisation und Kardioverter-Defibrillator
- 2486** *Drug-eluting Stents:*  
Wie kosteneffektiv sind sie?
- 2487** *HIV-Prävention:*  
HIV-Testraten in den USA

**Kongressbericht**

- 2488** *1. Deutscher Internistentag in Berlin*  
„Zusammensein in der Krise“

**Referiert – kommentiert**

- 2490** Gripeschutzimpfung: Was bringt sie bei über 65-Jährigen?  
*Kommentar:* Jährliche Gripeschutzimpfung für alle Senioren dringend empfohlen

**Hinterfragt – nachgehakt**

- 2491** **Titelthema** Gesundheitssystem: Wird die Pflege zur Konkurrenz für Ärzte?

**Originalarbeit | Original article**

- 2495** **Titelthema** Die venöse Blutentnahme im klinischen Alltag  
Taking venous blood samples in the daily routine of German hospitals  
*K. Witzel, C. Kaminski, M. Rauschhardt, M. Parzeller*

- 2500** **Titelthema** Insulinbedarf bei Typ-1-Diabetikern mit nachlassender Nierenfunktion:  
**Human-Insulin versus Analog-Insulin**  
Insulin requirement in patients with type 1 diabetes with reduced renal function:  
a comparison of human and analogue insulin  
*C. Hasslacher, C. Vogt, D. Raupp, J. Dreyhaupt*

**Kasuistik | Case report**

- 2505** Kontrastmittel- und B-Bild-Ultraschall in der Diagnostik und Therapiekontrolle der  
hepatischen Echinokokkose bei einer türkischen Patientin  
Ultrasound as a diagnostic and follow-up tool of hepatic echinococcosis  
in a 19-year-old Turkish woman  
*K. Stock, C. Hann von Weyhern, C. Lersch*



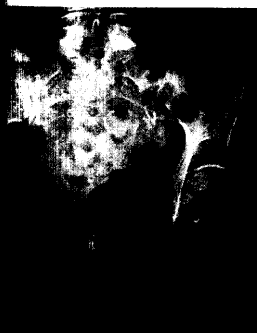

Mediale Schenkelhalsfraktur  
mitbedingt durch eine  
Osteoporose.



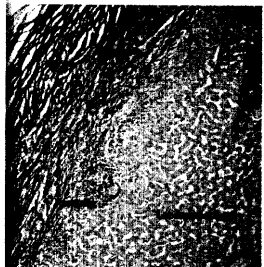

Histologisch: Entzündliche  
Reaktion auf die Ektozyste.