PARODONTOLOGIE

Clemens Walter, Gabriel Krastl,
Basel, Schweiz

Konservative Therapie und ästhetische Rekonstruktion mit Kompositmaterialien bei einer Patientin mit aggressiver Parodontitis

Der Fallbericht beschreibt die konservative Behandlung einer Patientin mit einer aggressiven Parodontitis. Trotz einer scheinbar ungünstigen Ausgangssituation gelang es durch konsequente Umsetzung gängiger Therapieverfahren, stabile parodontale Verhältnisse zu etablieren und das ästhetische Erscheinungsbild zu verbessern.

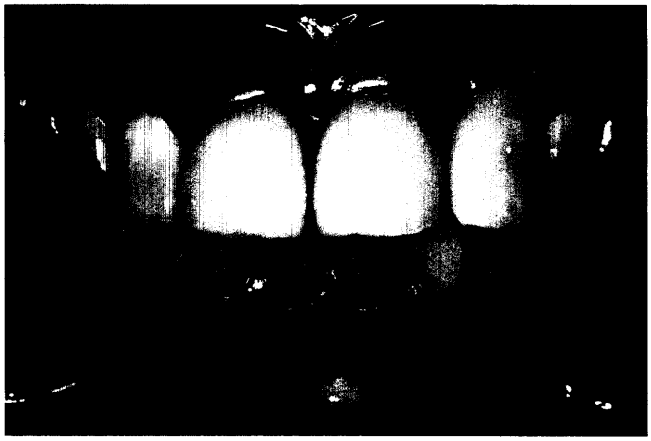

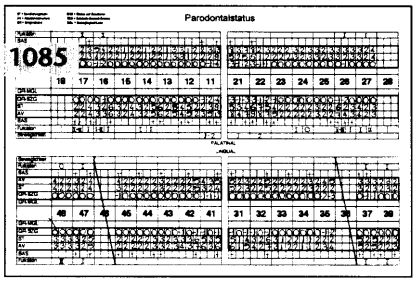

PARODONTOLOGIE

Clemens Walter, Gabriel Krastl,
Basel, Schweiz

Konservative Therapie und ästhetische Rekonstruktion mit Kompositmaterialien bei einer Patientin mit aggressiver Parodontitis 1085

RÖNTGENOLOGIE/FOTOGRAFIE

RÖNTGENBILD-ATLAS:

Bisphosphonatinduzierte Osteomyelitis im rechten Unterkiefer 1099

PRAXISMANAGEMENT

ABRECHNUNG:

Abrechnung der BEMA-Nrn. K1 bis K9 1103

RECHTSFRAGEN:

Immer wieder Probleme mit der GEZ 1105

STEUERRECHT:

Unternehmenssteuerreform 2008: Gestaltungsüberlegungen für Anschaffungen 1107

RUBRIKEN

Editorial 1021
Kongresskalender 1111
Impressum 1114
Verlagsprogramm Zahnmedizin 1115