

Diagnostik im Bild

- 292 — **Auf einen Blick**
Dermatosen des Augenlides
Hans Schulz

Kongress kompakt

- 300 — **Ekzem und Kontaktdermatitis**
„Provokationen“ abklären

Journal Club

- 304 — **Periorale oder periorifizielle Dermatitis?**
305 — **TCM-Kräuter kapseln helfen Neurodermitis-Kindern ... Schienbein geschwollen und überwärmt: Erysipel? Denkste!**
306 — **Kontaktdermatitis: Wer bevorzugt alternative Methoden? ... Pemphigus nach Penicillin?**
307 — **Steroid-Allergie häufiger als vermutet**
308 — **Psoriasis: Ciclosporin-Mikroemulsion vor dem Essen wirksamer ... Yellow-Nail-Syndrom – Zweifel an der „Erbkrankheit“**
309 — **Psoriasis: Bade-PUVA oder Schmalspektrum-UVB-Bestrahlung?**
310 — **Was bringt die systemische adjuvante Therapie beim aggressiven Plattenepithelkarzinom? ... Hirnmetastasen: Gamma-Knife statt Skalpell**

Praxismanagement

- 313 — **Recherchehilfe für Maßnahmen zur Verhaltensprävention**
Datenbank für Patientenschulungen

Dermatosen der Lider



Bei der irritablen und dünnen Haut der Augenlider und den sensiblen darunterliegenden Strukturen werden Erkrankungen schnell zu Problemfällen ...

292

Kontaktekzeme

Eine Differenzierung zwischen irritativem und allergischem Ekzem ist keineswegs banal, sollte aber erfolgen, um die entsprechende Behandlung einzuleiten.

300

Pemphigus



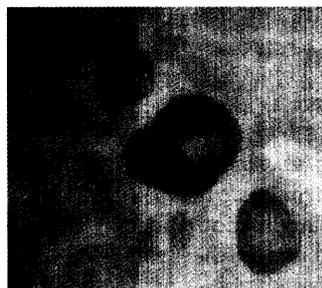

Den Ergebnissen einer israelischen Untersuchung zufolge steigt das Risiko, an Pemphigus zu erkranken, mit der Anzahl der Penicillin-Einnahmen.

304

Titelbild

Doch eine gewisse Ähnlichkeit zum Menschen: Wenn sich bei der Venus-Fliegenfalle die „Lider“ schließen, beginnt die Phase der Verdauung ...

Weitere Rubriken

- 280 — **Termine**
316 — **Pharma News**
321 — **Impressum/ letzte Meldung:**
Schluckimpfung gegen Tumoren