

Gastroenterologie up2date

3

Heft 3 · 3. Jahrgang · September 2007 · Seite 181 – 278

181 Editorial

182 Update

Medikamentöse Therapie des hepatozellulären Karzinoms mit Sorafenib – präklinische Rationale und Ergebnisse einer Phase-II-Studie 182 · Erosionen bei Refluxkrankheit und Barrett-Neoplasien finden sich gehäuft an der rechten Ösophaguswand 185

188 Klinisch-pathologische Konferenz

Patient mit multiplen viszeralen und kutanen Tumoren 188 · Kommentar 195

197 Vorschau

198 Impressum

Darm/Anorektum



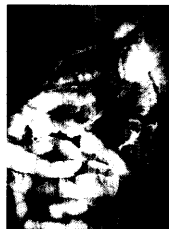

199 Aktuelle Diagnostik und Therapie des Morbus Crohn

B. Siegmund, M. Zeitz

Leber/Galle/Pankreas



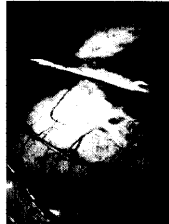

215 Porphyrien

A. M. Müller-Marbach, M. Schwarz, D. Häussinger

Endoskopie/Gastrointestinale Radiologie/Sonographie



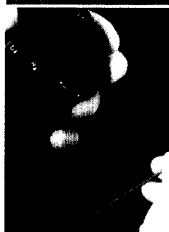

241 Neue Verfahren der interventionellen Endoskopie

S. Groth, S. Seewald, N. Soehendra

257 Evidenzbasierter Einsatz der Endosonografie in der gastroenterologischen Diagnostik

C. F. Dietrich