

Aktuelle Neurologie

September 2007 · Seite 381 – 442 · 34. Jahrgang

7 · 2007

Aktuelles Thema | Current Topic

- 381 ▶ Neurologische Forschung: Wie geht es weiter?
Research in Neurology: How to Proceed?
H.-C. Diener, T. Brandt, U. Bogdahn, R. Dengler, H. J. Heinze

Übersichten | Reviews

- 386 ▶ Die großen klinischen Studien – Evidenzbasierte Medizin in der Deutschen Neurologie
The Large Clinical Studies – Evidence-Based Medicine in German Neurology
W. Hacke, W. Oertel, W. Wick, H.-P. Hartung, P. A. Ringleb, H.-C. Diener
- 390 Derzeitige Situation und Zukunftsperspektiven der klinischen Neurologie an Universitätskliniken
Present Situation and Future Perspectives of Clinical Neurology at University Departments of Neurology in Germany
U. Bogdahn, R. Dengler, H.-C. Diener, M. G. Hennerici
- 396 ▶ Situation und Perspektiven der klinischen Neurologie an nichtuniversitären Krankenhäusern
Status and Perspectives of Clinical Neurology in Non-University Hospitals
P. Berlit, D. Dommasch, W. Heide
- 400 Neurologie in der Praxis
Neurology in Private Practice
U. Meier
- 404 Molekulargenetische Diagnostik neurologischer Erkrankungen: sinnvoll und bezahlbar?
Molecular Genetic Diagnostics of Neurological Diseases: Meaningful and Affordable?
G. Kuhlenbäumer

Neues in der Neurologie | New Developments in Neurology

- 409 Niedermolekulare Heparine zur Thromboseprophylaxe nach ischämischem Schlaganfall
Low-Molecular Weight Heparin for Thromboprophylaxis after Ischaemic Stroke
H.-C. Diener, J. Röther, L. Rosin, P. Bramlage

Qualitätsmanagement in der Neurologie | Management of Quality in Neurology

- 416 Organisation der Notaufnahme an Krankenhäusern mit neurologischer Fachabteilung
Organisation of Emergency Services in German University and General Hospitals – Neurological Aspects
C.-W. Wallesch, R. W. C. Janzen für die Kommission 1.03 „Qualitätssicherung/Anhaltzahlen“ der DGN, O. Busse unter Mitarbeit von M. Richter

422 Das neue Buch

434 Veranstaltungen / Mitteilung

440 Medizin + Markt

442 Impressum



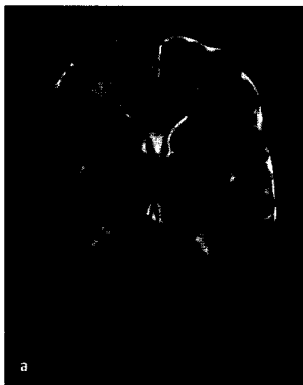

MRT-Bild eines im Alter von 2 Monaten wahrscheinlich durch Schütteltrauma misshandelten Jungen, S. 432.

▶ Hinweis auf Titelthema

Titelbild: Arteriovenöses Angiom im Versorgungsbereich der Aa. cerebri anteriores (Bildvorlage: Ultraschalldiagnostik der hirnversorgenden Arterien, Thieme 1993).