

# Aktuelle Dermatologie

August/September 2007 · Seite 289–352 · 33. Jahrgang



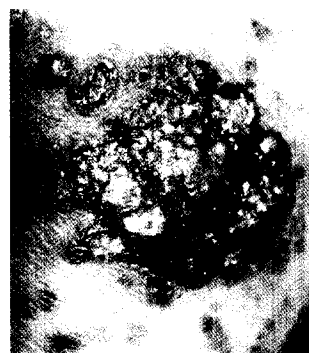

Exsudative, krustige Plaque an der rechten Schulter (S. 324)

---

## Tagungsberichte | Congress Reports

- 321 ► Dermatologie in Klinik und Praxis, Diaklinik 2007 – Hautklinik Ludwigshafen am 28. 2. 2007  
*C. Schulz, K. Niedergethmann, S. Brück, A. T. Ha, J. C. Hassel, R. Bergner, V. Voigtländer, S. Mavridou, N. Schindera, C. Löser*

- 330 DermaProf 2007 + 11. ADK-Kongress 2007  
*C. Bayerl*

---

## Abstracts

- 332 Abstracts des Kongresses DermaProf 2007 + 11. ADK-Kongress  
*Abstracts of the Congress DermaPro 2007 + 11. ADK-Kongress*

---

## Von den Wurzeln unseres Fachs | From the Roots of Dermatology

- 344 Eine Lentigo maligna (LM) im Porträt der Josepha Gobin von 1789  
*Lentigo maligna (LM) at a Portrait of Josepha Gobin 1789*  
*E. G. Jung, A. Krock*

---

Erratum 316

---

Buchbesprechungen 331, 343, 346

---

347 Neue Bücher

---

348 Veranstaltungen

---

350 Medizin & Markt

---

352 Impressum

► Hinweis auf Titelthema

Titelbild: Dermatologie in Klinik und Praxis, Diaklinik 2007, Seite 322

www  
nmu  
/irkste  
ic.), al  
euma  
erapi  
tamin.  
:berer  
imuns  
onnen  
p. Ko  
ultiple  
:hwan  
B. int  
enne  
:wege  
:rebr  
:stroe  
Lebe  
/peru  
ickrei  
nie au  
: bei  
:lten:  
ovar  
Indika  
Ciclo