

Inhaltsverzeichnis

August 2007
58. Jahrgang

8



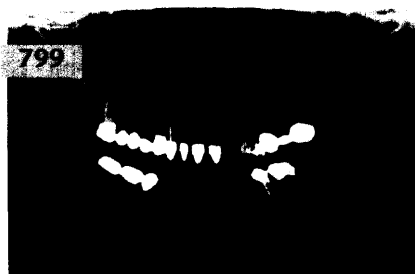

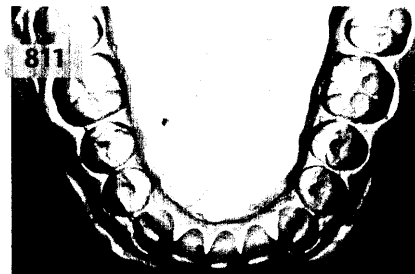

ORALCHIRURGIE/ORALE MEDIZIN

Oliver Maciejewski, Markus Gerressen,
Thilo Krüger, Aachen, Max Heiland, Hamburg,
Dieter Riediger, Ralf Smeets, Aachen

Auslösung eines Angioödems
durch dentalchirurgische Maßnahmen
bei bekanntem hereditärem
C1-Esterase-Inhibitor-Mangel Typ I 799

Ronaldo Célio Mariano,
Lúcia de Carvalho Freire Mariano,
Willian Morais de Melo,
Alfenas, Minas Gerais, Brasilien

Tief impaktierter unterer zweiter Molar –
Ein Fallbericht 805

MUNDSCHLEIMHAUTERKRANKUNGEN:

Erythema exsudativum multiforme/
Erosiver/bullöser Lichen planus 809

ZAHNERHALTUNG

Christine A. Koch, Thorsten M. Ausschill,
Freiburg

Ästhetischer Diastemaschluss mit Komposit –
Ein Fallbeispiel 811

Yoav Grossmann, Ramat-Gan, Israel,
Jose Araúz-Dutari, Sami M. Chogle, Cleveland, Ohio, USA,
Markus B. Blatz, Philadelphia, Pennsylvania, USA,
Avishai Sadan, Cleveland, Ohio, USA

Eine schonende Methode zur Behandlung
von Kronen-Wurzel-Frakturen 821

PROTHETIK

Birka Dimaczek, Matthias Kern, Kiel

Langzeitprovisorische Wiederherstellung
von Funktion und Ästhetik mittels direkter
adhäsiver Befestigung eines extrahierten
Zahnes 829

Sebastian Mues, Stefan Bayer,
Ernst-Heinrich Helfgen, Bonn

Unverblendete Zirkonoxidkeramik –
eine Alternative zu NEM in der
Regelversorgung? – Falldokumentation 835

KINDERZAHNHEILKUNDE/KIEFERORTHOPÄDIE

Arzu Tuna-Meyer, Mitra Saffar,
Michael J. Noack, Köln

Kieferorthopädische Behandlung
trotz bestehenden hohen Kariesrisikos –
Ein Fallbericht 841