

# DMW

Deutsche  
Medizinische Wochenschrift

Seiten 1601 – 1668 • 132. Jahrgang

31/32 | 3 · 8 · 2007

1603 **Zu diesem Heft**

**Aktuelles – kurz berichtet**

1607 *Lebertransplantation bei alkoholbedingter Leberzirrhose:*  
Ist das Rückfallrisiko abschätzbar?

1608 *Kardiologie:*  
Östrogen reduziert Koronarverkalkung

1608 *Nebennierenrindenzinon:*  
Mitotane verlängert die rezidivfreie Überlebenszeit

1609 *Chronische Hepatitis C:*  
Erhöhtes Niereninsuffizienz-Risiko bei seropositiven Patienten

1610 *Brustkrebs bei prämenopausalen Frauen:*  
Risikoreduktion durch Kalzium und Vitamin D

**Referiert – kommentiert**

1611 Kognitiver Abbau: Schützt niedrig dosierte Acetylsalicylsäure?  
*Kommentar:* Acetylsalicylsäure – kein „Anti-Ageing“-Medikament

**Hinterfragt – nachgehakt**

1612 **Titelthema** Externe Muskelstimulation gegen diabetische Neuropathie

**Originalarbeit** | Original article

1613 **Titelthema** Kurzfragebogen zur Diagnostik abnormen Essverhaltens (binge eating) –  
Testergebnisse bei 320 Personen mit Normal- und Übergewicht/Adipositas  
Screening questionnaire for detecting binge eating behavior in general practice: results in 320  
persons with or without overweight or obesity  
*H. Wernze, H. Rühl*

**Kasuistik** | Case report

1619 Rasch progrediente Pankreaskopfzyste als Manifestation eines undifferenzierten  
Pankreaskarzinoms mit osteoklastären Riesenzellen  
Rapidly growing cyst of the pancreas as a manifestation of an undifferentiated carcinoma  
with osteoclast-like giant cells  
*M. Breidert, M. Funke, C. Marko*



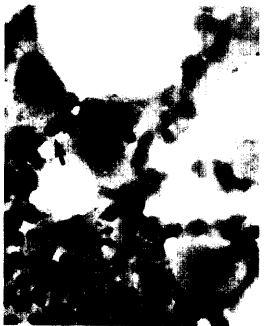

Leberzirrhose.



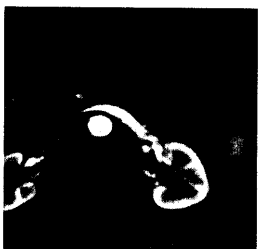

Magnetresonanztomogramm (MRT) des Oberbauches mit Kontrastmittel (KM).