

Aktuelle Urologie

Mai 2007 · Seite 177 – 266 · 38. Jahrgang



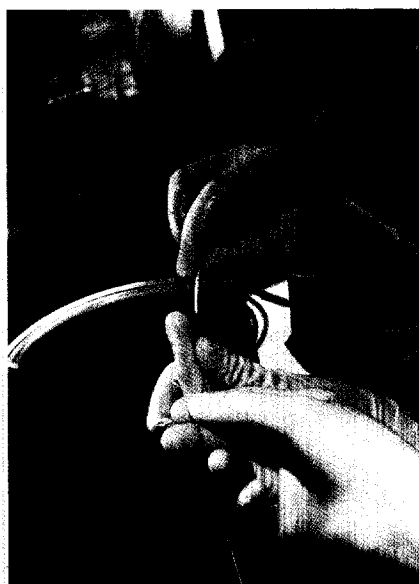

Titelbild: Operative Therapie der retroperitonealen Fibrose (Bild: Dr. med. Karl-Heinz Krauskopf, Wuppertal).



Originalarbeiten | Original Papers

- 232 ▶ Perkutane Nephrolitholapaxie (PNL) – immer effektiv und komplikationslos?
Percutaneous Nephrolithotomy – Always Effective and Free of Complications?
H. Hentschel, V. Janitzky, T. Weirich
- 237 Mikrokolorimetrische Untersuchungen an bovinen Spermatozoen nach Percoll-Dichtegradienten-Zentrifugation – ein experimenteller Beitrag zum Einsatz in der Andrologie
A Thermodynamic Study on Bovine Spermatozoa by Microcalorimetry after Percoll Density-Gradient Centrifugation – Experimental Probe of its Utility in Andrology
C. Fischer, V. Scherfer-Brähler, F. Müller-Schlösser, I. Schröder-Printzen, W. Weidner
- 243 ▶ Behandlungsfehler bei der Diagnostik und Therapie des Prostatakarzinoms
Treatment Errors Involving Diagnosis of and Therapy for Prostate Carcinoma
V. Lent, F. Baumbusch, B. Weber, M. Laaser
- 247 Das mesonephroide Karzinom der Harnblase (Klarzellkarzinom)
Mesonephroid Carcinoma of the Urinary Bladder (Clear Cell Carcinoma)
A. Bannowsky, B. Wefer, D. Osmonov, J. A. Sotelino, N. Sotelino, N. Filippow, C. M. Naumann, Ch. van der Horst, K.-P. Jünemann, S. Hautmann

Fallberichte | Case Reports

- 252 Penoskrotale Elephantiasis
Penoscrotal Elephantiasis
V. Zugar, D. G. Engehausen, G. E. Schott

Operative Techniken | CME – Zertifizierte Fortbildung

- 255 ▶ Retroperitoneale Adrenalektomie
A. Krautschick-Wilkens, M. Teichmann, T. Esen
- 263 ▶ CME-Fragebogen

Impressum