

DMW

Deutsche
Medizinische Wochenschrift

Seiten 1137 – 1192 • 132. Jahrgang

21 | 25. 5. 2007

1139 Zu diesem Heft

Aktuelles – kurz berichtet

- 1143** *Antiretrovirale HIV-Therapie:*
Erhöhtes Herzinfarkt-Risiko primär durch Protease-Inhibitoren
- 1144** *Invasive Candidosis:*
Micafungin ist liposomalem Amphotericin gleichwertig
- 1145** *Protonenpumpenhemmer:*
Endoskopische Therapie bei Magenblutung seltener erforderlich
- 1145** *Herzoperationen:*
Hydrokortison senkt Inzidenz von Vorhofflimmern

Referiert – kommentiert

- 1146** Multiples Myelom: Vorteile durch allogene Stammzelltransplantation?
Kommentar: Widersprüchliche Studienergebnisse erlauben noch kein Fazit

Hinterfragt – nachgehakt

- 1147** Medikamentenabhängigkeit: die stille Sucht

Serie | Infektionskrankheiten

- 1149** *Lymphozytäres Choriomeningitis-Virus (LCMV) oder neues Arenavirus?*
Erneut Todesfälle durch Infektion nach Organtransplantation

Kongressbericht

- 1151** *113. Jahreskongress der Deutschen Gesellschaft für Innere Medizin*
Ärztegesundheits

Originalarbeit | Original article

- 1153** **Titelthema** Rauchverhalten während der Schwangerschaft bei Frauen mit Typ-1-Diabetes oder Gestationsdiabetes
Smoking behavior during pregnancy of women with type 1 or gestational diabetes
M. Hummel, A. Baumgarten, S. Hummel, S. König, A.-G. Ziegler

Kasuistik | Case report

- 1159** Pulmonales und kardiales Rezidiv einer Sarkoidose nach Herztransplantation
Pulmonary and cardiac recurrence of sarcoidosis in a heart transplant recipient
Th. Strecker, I. Zimmermann, G. H. Wiest

1163 Mediquiz



Invasive Candidosen nehmen bei schwerkranken Patienten zu.



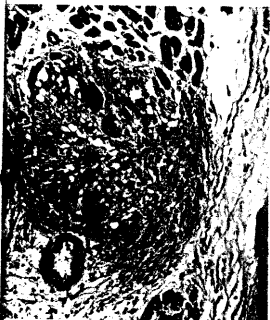

Histologie (Hämatoxylin-Eosin-Färbung, Vergrößerung: 400fach) aus dem Herzexplantat