

DMW

Deutsche
Medizinische Wochenschrift

17 | 27.4.2007

Seiten 909 – 960 • 132. Jahrgang



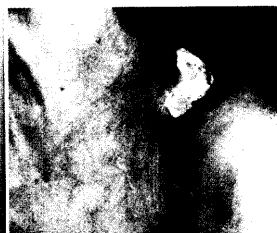

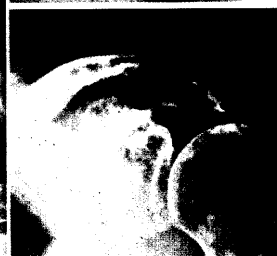

Radiogenes Ulkus mit Gelenkfistelung und Destruktion 15 Jahre nach Bestrahlung eines Mammakarzinoms.



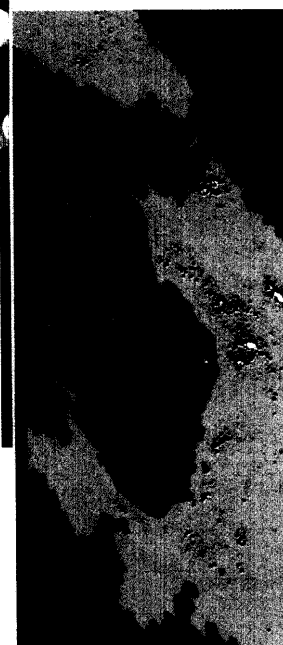

Titelbildvorlage:
Strahlenulkus mit Osteonekrose
(s. dieses Heft S. 953).

Aktuelle Diagnostik & Therapie | Review article

- 939 **Titelthema** **Plastisch-chirurgische Therapie von Bestrahlungsfolgen an den Extremitäten**
Plastic reconstruction of radiation-induced extremity defects: prevention and therapeutical options
M. Lehnhardt, H.-H. Homann, J. Hauser, A. Daigeler, D. Drücke, H.-U. Steinau
- 945 **Titelthema** **Plastisch-chirurgische Rekonstruktionskonzepte bei Bestrahlungsfolgen am Rumpf und in Körperhöhlen**
Reconstruction of radiation-induced trunk and body cavity defects
D. Druetze, H.-H. Homann, M. Lehnhardt, A. Daigeler, H.-U. Steinau
- 950 **Titelthema** **Plastisch-chirurgische Therapie von Bestrahlungsfolgen an Hals, Brust und Thoraxwand**
Plastic surgical procedures in radiation sequelae of neck, breast and thoracic wall
K. Exner, G. Holle, O. Wingenbach, B. Baican
- 957 **Veranstaltungen**
- 958 **Personalia**
- 959 **Impressum**