

EDITORIAL

HNO-Malignome – interdisziplinäre Problematik

Von Peter Zbären



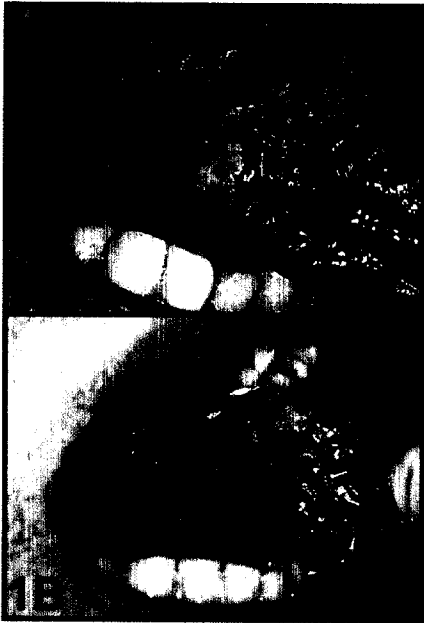

Präkanzerosen in der Mundhöhle:
Leukoplakie am Zungenrand (1A), die am häufigsten beobachtete Präkanzerose der Mundhöhle (maligne Transformation in 2 bis 6%) und *Erythroplakie* an der rechten Wange (1B) mit erhöhtem malignen Entartungsrisiko. (Vgl. Seite 6 ff)

Im FOKUS: Kopf- und Halstumoren

6 Malignome der Mundhöhle

Ätiologie, Klinik, Diagnostik, Therapiemöglichkeiten

Von Peter Zbären

10 Malignome der Parotisspeicheldrüse

Primäre Parotiskarzinome und Metastasen

Von Peter Zbären

16 Die Behandlung fortgeschrittener HNO-Tumoren

Radio-(chemo-)therapeutische und medikamentöse Optionen

Von Günther Gruber und Christian von Briel

21 Erhaltung der Lebensqualität bei Kopf- und Halstumoren

Prä- und posttherapeutische Massnahmen

Von Karl Thomas Beer

DIE PATIENTENSEITE

24 Von den Erfahrungen der anderen lernen ...

Schweizerische (Patienten-)Organisationen für krebtkranke Menschen

UPDATE

26 Luftverschmutzung und Krebs in der Schweiz

Quantitative Abschätzung der krebserregenden Wirkungen und Reduktionsbedarf

Von Peter Straehl

FORUM

30 Mammografiescreening im Schweizer Kreuzfeuer

Von Bärbel Hirrlinger