

DMW

Deutsche
Medizinische Wochenschrift

Seiten 707 – 780 • 132. Jahrgang

14 | 5 · 4 · 2007

709 **Zu diesem Heft**

Aktuelles – kurz berichtet

715 Kurzmitteilungen

716 *Influenza:*
Schnelltest rechnet sich

717 *Periodontitis:*
Intensive Therapie verbessert Endothel-Funktion

718 *Hepatitis E:*
Bietet Impfung Schutz?

Referiert – kommentiert

719 Chronische Pankreatitis: endoskopische oder chirurgische Pankreasgang-Drainage?
Kommentar: Komplizierte Fälle sollten dem Chirurgen vorgestellt werden

Hinterfragt – nachgehakt

720 Erster deutscher Diabetes-Risiko-Score erlaubt individuelle Prävention

Serie | Arbeitsmedizin

723 *Patient und Beruf:*
Belastungen durch Stäube, Rauche, Gase und Dämpfe

Schwerpunkt Kardiologie

Editorial

727 **Titelthema** Bildgebende Verfahren in der Kardiologie
Imaging in cardiology
W. G. Daniel, E. Erdmann

Originalie | Original article

729 Verbesserung der Myokardfunktion durch verbesserte Stoffwechselkontrolle bei Typ-2-Diabetes
Augmentation of myocardial function by improved glycaemic control in patients with type 2 diabetes mellitus
H. von Bibra, T. Siegmund, A. Hansen, J. Jensen, P.-M. Schumm-Draeger

737 **Mediquiz**

Kasuistik | Review article

741 Zufallsbefund beidseitiger zentraler Lungenembolien bei kardialer Computertomographie zur Klärung einer Koronaromalie
Bilateral pulmonary embolism found unexpectedly on cardiac computed tomography in a patient with right-sided single coronary artery
D. Ropers, W. G. Daniel, H.-P. Hobbach, T. Walter, P. Schuster



Sklerenikerus bei akuter
Virus-Hepatitis.

systemische Geschwindigkeit



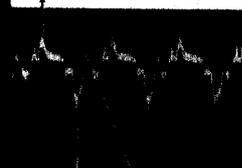

früh- spät diastolische
Geschwindigkeit

Beispiel einer gepulsten
Gewebe-Dopplerdarstellung
myokardialer
Geschwindigkeiten.