

Aktuelle Rheumatologie

Februar 2007 · Seite 1 – 52 · Band 32

- 40 ▶ Aktueller diagnostischer Stand der Rheumapathologie bei entzündlichen Gelenkerkrankungen

Current Diagnostic Standard of Rheumatoid Pathology in Inflammatory Joint Diseases
M. KnöB, M. Otto, J. Kriegsmann, M. G. Krukemeyer, V. Krenn

Kasuistik | Case Report

- 49 ▶ Schwere gemischte Osteopathie bei einer in Deutschland lebenden Türkin
Severe Mixed Osteopathy in a Turkish Woman Living in Germany

G. Lehmann, K. Becker, G. Wolf, G. Hein

52 Kongresskalender

Autorenrichtlinien



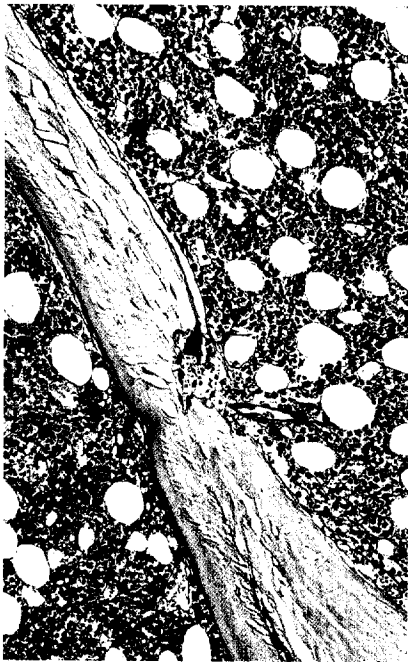

Beginnende Perforation eines Knochenbälkchens durch einen Osteoklasten
(Bild: Osteoporose, R Bartl, Thieme, 2004)