

PARODONTOLOGIE

Rüdiger Osswald, München

Festsitzende prothetische Versorgung im zahnerhaltenden Grenzbereich – Ein Fallbericht

Vorge stellt wird ein Patientenfall mit weit fortgeschrittener parodontaler Destruktion, bei dem die Indikation zur Reihenextraktion von 15 Zähnen und zur Insertion von 10 Implantaten bereits gestellt war. Durch fachgebietsübergreifende, indikationsgerechte Therapiemaßnahmen konnte die Mehrzahl der parodontal sehr stark vorgeschädigten Zähne erhalten werden.



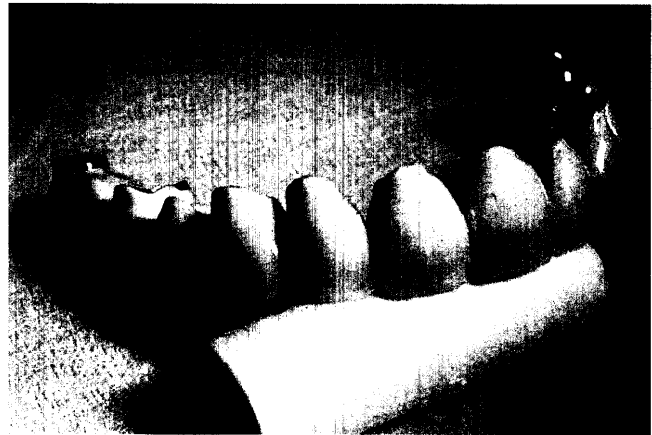

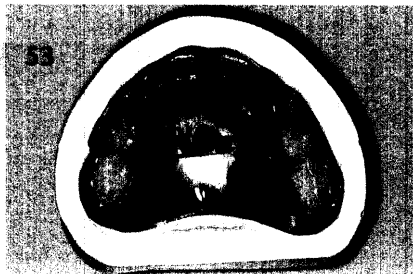

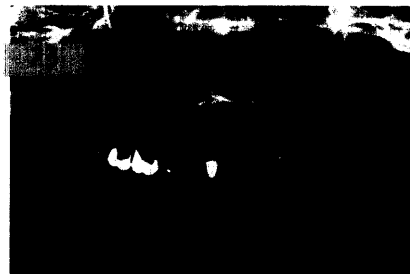

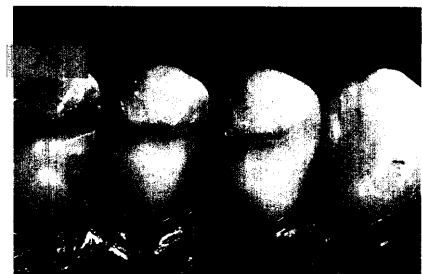

RÖNTGENOLOGIE/FOTOGRAFIE

RÖNTGENBILD-ATLAS:

Bisphosphonatinduzierte sequestrierende Osteomyelitis im rechten Unterkiefer 73

DAS AKTUELLE URTEIL:

Unnötige Verblockung verstößt gegen Grundsatz der Parodontalprophylaxe 99

INNOVATIONEN

Jan Hajtó, Hubert Schenk, München

Überpresste Zirkoniumdioxidkronen im Frontzahnbereich – Eine Falldarstellung 75

STEUERRECHT:

Mögliche Reaktionen auf die verringerten Sparerfreibeträge ab 2007 101

PRAXISMANAGEMENT

Lothar Taubenheim, Köln

Potenziale der eigenen Praxis erkennen – Ressourcen nutzen 89

RUBRIKEN

Editorial 3
 Kongresskalender 103
 Impressum 106
 Richtlinien für Autoren 107
 Verlagsprogramm Zahnmedizin 109

ABRECHNUNG:

Neue Festzuschuss-Richtlinien zum 01.01.2007 ... 95

RECHTSFRAGEN:

In Wirtschaftlichkeitsprüfung ist Vergleich eines Oralchirurgen mit einem Allgemeinzahnarzt möglich 97