

Aktuelle Dermatologie

Dezember 2006 · Seite 501–548 · 32. Jahrgang

12 · 2006



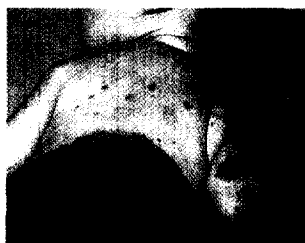

Riesenpigmentnävus

Editorial

- 501 Mein Weg
My Way
E. G. Jung

Derma-Fokus

- 502 Hauttumoren – Plattenepithelkarzinome präoperativ häufig nicht korrekt diagnostiziert
502 Barrierefunktion der Haut – Störungen durch Kot der Hausstaubmilbe
503 Kongenitale Nävi – Vorsicht: vermehrtes Auftreten von neurokutanen Melanozytosen
503 Epidermiolysis bullosa – Erste genetische Stammzellentherapie erfolgreich
504 Herpes labialis – Schnelleres Abheilen von Lippenherpes durch Einmal-Dosis Famciclovir
504 Preisverleihung – Deutscher Hautkrebspreis 2006
505 Chronische Hautkrankheiten bei Kindern – Neuer Fragebogen zur Erfassung der Lebensqualität
506 Psoriasis – Herzinfarktrisiko bei Jüngeren verdreifacht
506 Angiologie – Wie Hautgefäße altern

Eine Klinik im Blickpunkt | A Hospital in Focus

- 507 ► Das Zentrum für Hautkrankheiten am Klinikum Stuttgart
The Center for Dermatological Diseases at the Klinikum Stuttgart
P. von den Driesch
- 511 Allergisches Kontaktekzem bei Typ-IV-Allergie auf Prednicarbat (Dermatop®)
Contact Dermatitis Due to Type IV-Allergy Against Prednicarbate (Dermatop®)
T. Plaza, P. von den Driesch
- 514 Pyoderma gangraenosum und Psoriasis pustulosa Barber-Königsbeck bei seropositiver rheumatoider Arthritis
Pyoderma Gangraenosum and Psoriasis Pustulosa Barber-Koenigsbeck in Association with Seropositive Rheumatoid Arthritis
C. Stetter, P. von den Driesch
- 519 Adrenerge Urtikaria
Adrenergic Urticaria
D. Kleinhans

Originalarbeiten | Original Articles

- 523 ► Myzetome in Ostafrika – Langzeitverläufe und späte Komplikationen
Mycetomas in East Africa – Long-Term Clinical Course and Late Complications
V. Orfanos, J. Masenga, M. Ketema, C. E. Orfanos
- 527 ► Die rote Frau
The Red Lady
B. M. Hausen