

**197** Wertvolle Bilder

**Alessandro Devigus**

*EDITORIAL*

**198** Foto-Tipp:  
Der richtige Blickwinkel

**Alessandro Devigus**

*EDITORIAL*



**200** Devitale Zähne und Keramikveneers –  
ein Widerspruch?

**Konrad H. Meyenberg**

*CASE REPORT*



**216** Das biologische Verhältnis zwischen der Breite und Höhe  
der bukkalen Schleimhaut an Implantatschultern

**Takeshi Nozawa et al.**

*CLINICAL APPLICATION*



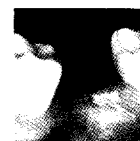

**224** Weichgewebekonditionierung bei einer implantat-  
getragenen provisorischen Sofortversorgung:  
Die „Double-Provisional“-Technik

**Luca Cordaro und Ferruccio Torsello**

*CLINICAL APPLICATION*



**238** Behandlungskonzepte  
für metallfreie Restaurationen

**Davide Cortellini et al.**

*CLINICAL APPLICATION*



**256** Schwerer Attachmentverlust  
an den oberen Schneidezähnen: 2. Teil

**Francesca Vallati**

*TREATMENT OUTCOME*



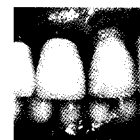

**264** Beeinträchtigte Ästhetik im Frontzahnbereich  
nach kieferorthopädischer Behandlung wegen  
des Verlusts der zentralen Schneidezähne: 1. Teil

**Sjoerd Smeekens**

*TREATMENT PLANNING*



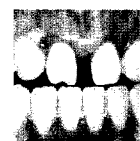

**277** Mitteilungen der  
Deutschen Gesellschaft für Ästhetische Zahnheilkunde e.V.