

Gastroenterologie up2date

2

Heft 2 · 2. Jahrgang · Juni 2006 · Seite 83 – 168

Ösophagus/Magen/Duodenum



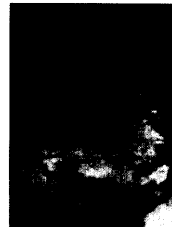

Darm/Anorektum



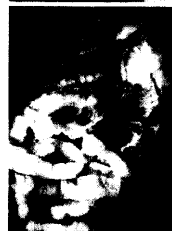

Endoskopie/Gastrointestinale
Radiologie/Sonographie



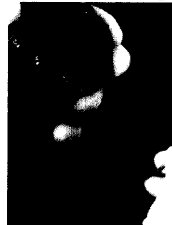

83 Editorial

84 Update

FibroScan: Je schneller die Wellen, desto fortgeschrittener die Fibrose 84 · Morbus Crohn: zu wenig Abwehr – nicht zu viel, aber warum ist die Entzündung ausgerechnet im Darm? 86

88 Klinisch-pathologische Konferenz

Glukagonom des Pankreas mit Progression in ein neuroendokrines Karzinom 88 · Kommentar 92

95 Vorschau

97 Ulkuskrankheit

H. Koop

115 (Neo-)Adjuvante und palliative Therapie des Kolonkarzinoms

N. Andre, A. Reinacher-Schick, W. Schmiegel

133 Nahrungsmittelunverträglichkeiten

S. C. Bischoff

155 Diagnostik und Therapie von Gallenwegserkrankungen – ERCP und MRCP

B. Schumacher