

Endoskopie heute

Dezember 2006 · Seite 221 – 288 · 19. Jahrgang

4 · 2006



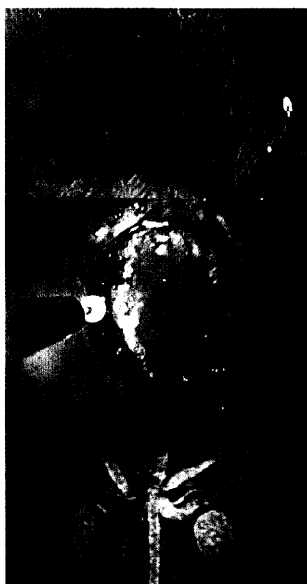

- Editorial | Editorial**
- 221 Editorial
Editorial
Schulz, H.-J., J. F. Riemann
- Übersicht | Review**
- 222 ► Barrett-Ösophagus: Endoskopische Diagnose und Therapie
Barrett's Esophagus: Endoscopic Diagnosis and Therapy
Meining, A., T. Rösch
- 228 Grundlagen und klinische Bedeutung der Multikanal intraluminale Impedanz – MII für die Funktionsdiagnostik am Ösophagus
Multichannel Intraluminal Impedance of the Esophagus Measurement – Basic Principles and Clinical Applications
Allescher, H. D., M. Storr
- 235 Endoskopische Antirefluxtherapie – Methoden mit Perspektive?
Endoscopic Treatment of Gastroesophageal Reflux Disease – Techniques with Future?
Weigert, N., C. Prinz
- Originalarbeit | Original Paper**
- 242 Endoskopische Tumortherapie beim Magenfrühkarzinom – Möglichkeiten und Grenzen
Endoscopic Therapy for Early Gastric Cancer – Potentials and Limits
Deinert, K., H. Neuhaus
- 249 **Sonoquiz | Sonoquiz**
- Originalarbeit | Original Paper**
- 252 Mittlere Gastrointestinale Blutung – modernes endoskopisches Management
Mid Gastrointestinal Bleeding – Modern Endoscopic Management
Keuchel, M., F. Hagenmüller
- 257 ► Früherkennung des kolorektalen Karzinoms – welchen Beitrag leisten Stiftungen?
Early Detection of Colorectal Cancer
Riemann, J. F., A. Rosenbaum
- 263 ► **Endoquiz | Endoquiz**

► Hinweis auf Titelthema

Titelbild: oben: Chromoendoskopie eines Barrett-Segments (Seite 223)

Mitte: Endoskopische Submukosadisektion (Seite 244)

unten: Pankreasraumforderung: Kernspintomographie mit Angiographie (Seite 266)