

# HAUSARZT PRAXIS

FORTSCHRITTE DER MEDIZIN

12.2006

■▶ **SCHWERPUNKT**

**Das «dicke» Bein**

11 **Varikose, Thrombose, Lymphödem:  
So bringen Sie «dicke Beine» wieder in Form**

Prof. Dr. med. Felix Mahler, Männedorf

13 **Kompression, Sklerosierung oder Stripping?  
Was Sie über die Varikose wissen sollten**

Dr. med. Christina Jeanneret, Bruderholz

18 **Verdacht auf Thrombose  
Wie abklären und wie lange antikoagulieren?**

Dr. med. et phil. Janine Dörffler-Melly, Zürich

23 **Das Lymphödem in der Praxis:  
«Daran zu denken, ist die halbe Diagnose»**

Dr. med. Stephan Wagner, Bad Zurzach

28 **CME-Fragebogen**

■▶ **AUS DEM LABOR**

32 **Lohnt sich die INR- und Thrombozyten-Bestimmung  
im Praxislabor?**

PD Dr. med. Wolfgang Korte, St. Gallen

■▶ **KRITISCH GELESEN**

34 **Die aktuelle Fachliteratur von unseren Experten  
gescreent und kommentiert**

■▶ **MEDIZIN AKTUELL**

41 **Stufenplan für die analgetische Therapie:  
So zähmen Sie den Zoster-Schmerz**

Dr. med. Janne Ludwig, Prof. Dr. med. Ralf Baron, Kiel



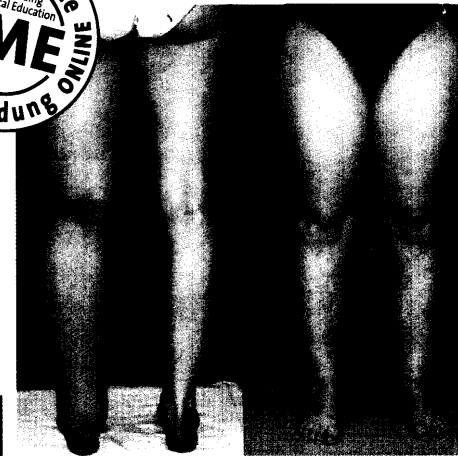

11

«Das dicke Bein»: Besenreiser, Ödeme oder sogar offene Beine – Beschwerden, die auf pathologische Veränderungen der Beinvenen hindeuten, sind häufig. Doch wann reicht bei Varizen die Kompressions-therapie, wann ist zu operieren? Wie klären Sie einen Thromboseverdacht ab und wie können Sie in der Praxis auch leichte Formen des Lymphödems sicher erkennen? Unser CME-Schwerpunkt gibt die Antworten.



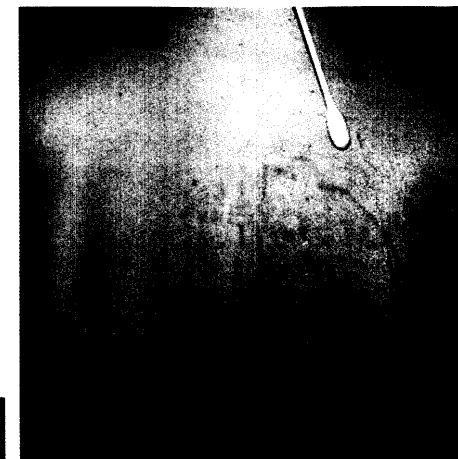

41

Zoster-Schmerz: Schmerzen im Zusammenhang mit einer Gürtelrose können den akuten Zoster Monate überdauern. Ein Stufenplan für die analgetische Therapie gibt an, wie Sie frühzeitig und ausreichend intervenieren sollten, um eine Chronifizierung zu vermeiden.

Titelbild: MMV