



## Umstrittene Methode

Die „scharfe“ Kieferhöhlenspülung birgt einige Risiken. Wird sie unsachgemäß durchgeführt, können

nicht nur Kieferhöhlenwand oder Orbitaboden verletzt werden, auch tödliche Luftembolien sind beschrieben.

**39**

## Harmlose Anomalie

Patienten mit einer Landkartenzunge vermuten hinter ihrer Zungenaffektion häufig eine maligne Erkrankung. Sie können Ihre Patienten allerdings beruhigen – die auffällige Erscheinung hat keinen Krankheitswert.



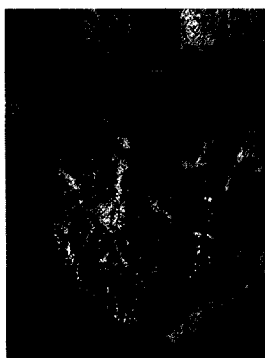

**42**

## Vorzeitige Finanzspritze

Mit 60 schon Rente beziehen und trotzdem weiter arbeiten – hier sind Ärzte im Vorteil: Sie müssen ihre berufliche Tätigkeit nicht einstellen, auch wenn sie schon vorzeitig Altersruhegeld beantragen.

**50**

### Wieder CME-Punkte sammeln!

Wir bieten in jeder Ausgabe zertifizierte Fortbildung im Sinne einer Continuing Medical Education (CME). Die Bayerische Landesärztekammer vergibt für die richtige Beantwortung von mindestens 70% unserer Fragen einen und für die richtige Beantwortung aller Fragen zwei CME-Punkte.

Seite 31



- 34 — Sporttauchen und Barotrauma  
**Gefahrlos in die Tiefe**
- 39 — „Scharfe“ Kieferhöhlenspülung  
**Noch zeitgemäß oder antiquiert?**
- 42 — Erkrankungen der Zunge (Teil 2)  
**Landkartenzunge**
- 44 — **Literatur kompakt**

### Allergie & Umwelt

- 48 — Apfelallergie ist nicht gleich Apfelallergie •  
Fisch für Mutter und Kind
- 49 — Arzneimittelreaktionen austesten!

### Recht & Finanzen

- 50 — **Frühe Finanzspritze im Alter**
- 52 — Kurzmeldungen

### Infothek

- 56 — **Medizin & Markt**
- 59 — **Kleinanzeigen**
- 60 — **Termine • Buchtipps**
- 62 — **Tracheotomie: Gottähnlich oder schrecklich?**
- 63 — **Impressum**

### Literatur kompakt

- 44 — Antikörpertherapie bringt zusätzlichen Nutzen • Hören Alkoholiker schlechter?
- 46 — Transtympanale Steroide helfen bei therapieresistentem Hörsturz • Raucher gefährden Kinder

### Beilagenhinweis

Beachten Sie bitte auch den **Kongress Report aktuell** „Neue Gräser-Impf-tablette ist hochwirksam und vereinfacht die Immuntherapie“ (S. 54)