

Radiologie up2date

Heft 4 · 6. Jahrgang · Dezember 2006 · Seite 279–374

4

Der besondere Fall

- 281 Großer zystischer Tumor des distalen Femurs bei Hämophilie
K. Anderson, M. Cohnen

- 286 CME-Fortbildung mit der Radiologie up2date
Vorschau auf Heft 1/2007

Pädiatrische Radiologie



- 287 Normvarianten und nichtpathologische Befunde des kindlichen Skeletts
J. Schaper, W. Heinen



Pulmonale und kardiovaskuläre Radiologie



- 311 Grundmuster im CT der Lunge und ihre Differenzialdiagnose
V. Jacobi, A. Thalhammer



Kopf-/Hals-Radiologie



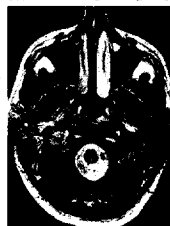

- 339 Schädelbasistumoren und ihre Differenzialdiagnose
B. Kress, S. Hähnel, K. Sartor



Neuroradiologie



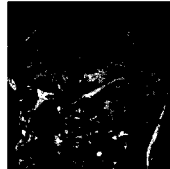

- 359 Der Hippokampus
H. Urbach

