

# DMW

Deutsche  
Medizinische Wochenschrift

Seiten 2747 – 2808 • 131. Jahrgang

49 | 8 · 12 · 2006

## 2749 Zu diesem Heft

### Aktuelles – kurz berichtet

- 2755 *Ischämischer Hirninfarkt:*  
Entzündungsmarker geben Auskunft über Rezidivrisiko
- 2756 *Intensivmedizin:*  
Inspektion der Halsvene kann invasive Venendruckmessung ersetzen
- 2757 *Kolonkarzinom:*  
Screening mit Kapsel oder konventioneller Koloskopie?

### Referiert – kommentiert

- 2758 Long-QT-Syndrom: Wer benötigt welche Therapie?  
*Kommentar:* Dem Arzt bleibt eine individuelle Risikoeinschätzung nicht erspart

### Hinterfragt – nachgehakt

- 2759 **Titelthema** Das ärztliche Gespräch – und warum es so wichtig ist

### Serie | Infektionskrankheiten

- 2761 Sexuell übertragene Infektionen durch Chlamydien

### Kongressbericht

- 2763 *Deutscher Kongress für Orthopädie und Unfallchirurgie 2006:*  
„Im Wettlauf mit der Zeit“

### Originalarbeit | Original article

- 2765 **Titelthema** *Transiente Elastografie zur Diagnose der Leberzirrhose*  
Transient elastography for diagnosing liver cirrhosis  
A. Erhardt, J. Lörke, C. Vogt, C. Poremba, R. Willers, A. Sagir, D. Häussinger

### Kasuistik | Case report

- 2770 „Geisterpeak“ in der Gas-Chromatografie bei schwerer metabolischer Azidose –  
Intoxikation mit unbekannter Substanz?  
„Ghost peak“ in gas chromatography in a delirious woman with severe metabolic acidosis:  
intoxication with an unknown substance?  
D. Franzen, K. M. Rentsch, J. Fischer-Vetter, M. Stäubli
- 2774 Vena-cava-superior-Syndrom:  
Katheterassoziation als seltene Ursache  
Superior vena cava syndrome: Catheter association as a rare cause  
A. J. Hueber, J. Leipe, A. Schmid, J. R. Kalden, H. Schulze-Koops, J. Rech



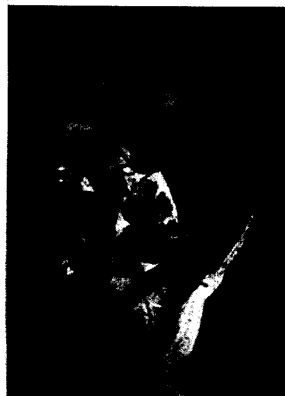

Hirninfarkt:  
T2-gewichtetes MRT.



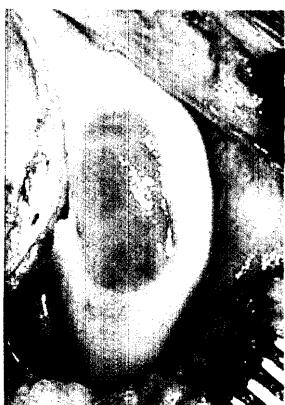

Matrixgekoppelte ACT  
der medialen Femur-  
kondyle mittels eines  
Kollagenhydrogels.