

DMW

Deutsche
Medizinische Wochenschrift

45 | 10 · 11 · 2006

Seiten 2499 – 2558 · 131. Jahrgang



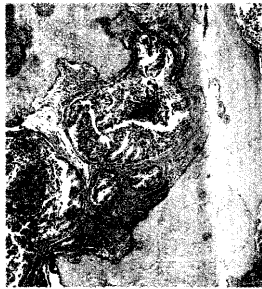

Knochenbiopsie:
Randwärts sklerotisches
Knochengewebe.



Titelbildvorlage:
Knochenbiopsie
(s. dieses Heft S. 2526).

Kasuistik | Case report

- 2524 Ossäre Metastase eines Prostatakarzinoms simuliert ein Paget-Sarkom
Metastasis of prostatic cancer imitating Paget's sarcoma
C. Metzner, G. Nöldge, G. Delling, U. Oehler, P. Nawroth, C. Kasperk

2529 **Mediquiz**

CME – Zertifizierte Fortbildung | Review article

- 2531 **Titelthema** Funktionelle Magen-Darm-Erkrankungen
Functional gastrointestinal disorders
B. Adam, T. Liebrechts, S. Bertram, G. Holtmann

- 2541 Quiz-Fragen

- 2543 CME-Evaluationsbogen

Übersicht | Review article

- 2545 Bedeutung des L-Arginin/NO-Systems für die Wirkung von Nebivolol
Role of the L-arginine/nitric oxide system in the action of nebivolol
O.-E. Brodde, T. Philipp

- 2551 **Forum der Industrie**

- 2553 **Veranstaltungen**

- 2555 **Personalia / Steckbrief**

- 2557 **Impressum**

