

Endoskopie heute

September 2006 · Seite 153 – 220 · 19. Jahrgang

3 · 2006



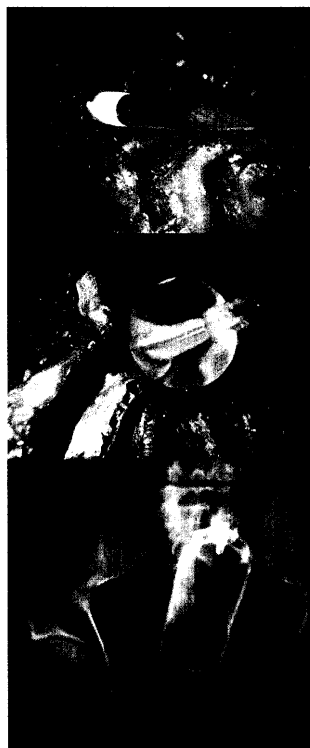

Übersicht | Review

- 153 ▶ Akute Pankreatitis: Minimalinvasiver und interventioneller Ansatz bei infizierten Pankreasnekrosen
Acute Pancreatitis: Minimal-invasive and Interventional Strategies for the Management of Infected Necroses
Keck, T., A. Fischer, D. Tittelbach-Helmrich, O. Schäfer, U. Adam, U. T. Hopt
- 158 Endoskopisch gelegte Ernährungs sonden: Technische Tipps und Tricks
Teil 2: JET-PEG und Direktpunktion
Endoscopic Techniques for Enteral Nutrition: Tips and Tricks
Part 2: JET-PEG and Direct Puncture
Grund, K. E., R. Ingenpaß, I. Königsrainer, A. Zipfel
- 165 Divertikulitis: OP-Indikation und Zeitpunkt des operativen Eingriffs
Diverticulitis: Indication and Timing of Surgery
Germer, C.-T., C. Jurowich, C. Isbert

Originalarbeiten | Original Papers

- 173 Soll die laparoskopisch assistierte Sigmaresektion frühelektiv oder im entzündungsfreien Intervall durchgeführt werden?
Early or Late Elective Laparoscopic Resection after Sigmoid Diverticulitis?
Reißfelder, C., H. J. Buhr, J.-P. Ritz
- 177 ▶ Management der Perforationen im Wandel (Verhütung und Behandlung)
Current Management of Perforation – (Prevention and Treatment)
Groth S., U. Seitz, Y. Zhong, S. Seewald, F. Thonke, N. Soehendra
- 183 Kapselendoskopie und Herzschrittmacher – Ein Modellversuch zur Untersuchung möglicher Interferenzen
Capsule Endoscopy and Cardiac Pacemaker – an Experiment to Analyse Possible Interferences
Bandorski, D., K. L. Diehl, D. Jaspersen, R. Jakobs

189 Sonoquiz | Sonoquiz

Originalarbeiten | Original Papers

- 191 ▶ Die Photodynamische Cholangioskopie: Verbesserte Detektion von Tumoren in den Gallengängen
Photodynamic Cholangioscopy: Improved Detection of Tumors in the Biliary Tract
Ingerl, H., A. Wiese, A. R. J. Schneider, T. Zöpf, J. C. Arnold
- 195 Perkutane transhepatische Drainage zur Behandlung von benignen Gallengangsstenosen: Langzeitergebnisse
Long Term Outcome of Percutaneous Transhepatic Drainage for Benign Bile Duct Stenoses
Hoch, J., D. Schilling, A. Eickhoff, D. Hartmann, J. C. Eickhoff, J. F. Riemann

203 ▶ Endoquiz | Endoquiz

▶ Hinweis auf Titelthema

Titelbild: Oben: Direktpunktion nach Gastropexie · Mitte: PEG mit Ballonkatheter · Unten: Fremdkörper im kleinen Becken