

Aktuelle Neurologie

September 2006 · Seite 373 – 428 · 33. Jahrgang

7 · 2006

Editorial | Editorial

- 373 Neuropsychiatrische Symptome bei Parkinson-Patienten
Neuropsychiatric Symptoms of Parkinson's Disease
G. Deuschl

Originalarbeiten | Original Papers

- 374 ▶ Wie beurteilen Ärzte die Häufigkeit demenzieller, depressiver und psychotischer Symptome bei Patienten mit der Parkinson-Krankheit? – Eine Befragung von 500 Fachärzten im ambulanten Versorgungssektor Deutschlands
Physician-Related Prevalence of Dementia, Depressive and Psychotic Symptoms in Patients with Parkinson's Disease – A National Out-Patient Survey in Germany
O. Riedel, R. Dodel, A. Spottke, G. Deuschl, H. Förstl, F. Henn, I. Heuser, W. Oertel, H. Reichmann, P. Riederer, C. Trenkwalder, H.-U. Wittchen
- 381 Schlafstörungen, Tagesschläfrigkeit und plötzliches Einschlafen bei Parkinson-Patienten
Sleep Problems, Daytime Sleepiness and Sudden-Onset Sleep in Parkinson's Disease
I. Haase, J. Durner, K. Klimczyk

Übersichten | Reviews

- 385 ▶ Autonome Dysfunktion beim idiopathischen Parkinson-Syndrom und der Multisystematrophie
Autonomic Dysfunction in Parkinson's Disease and Multiple System Atrophy
T. Ziemssen, C. Schmidt, B. Herting, H. Reichmann
- 394 ▶ Behandlung von nicht-motorischen Symptomen im fortgeschrittenen Stadium des M. Parkinson
Management of Nonmotor Symptoms in Advanced Parkinson Disease
G. Ellrichmann, W. Kuhn, T. Müller

- 403 ▶ Nichtmedikamentöse Prophylaxe des Schlaganfalls
Non-Medical Prevention of Stroke
D. Sander, H. Poppert, K. Sander

- 412 **Aktueller Fall | Case Report**
Pseudo-Ulnarisparese bei arteriovenöser Malformation am Unterarm
Pseudo-Ulnar Neuropathy Due to Forearm Arteriovenous Malformation
B. Kissig, M. Kornhuber

-
- 415 **Forum neurologicum**

-
- 423 **Veranstaltungen / Mitteilung**

-
- 426 **Medizin + Markt**

-
- 428 **Impressum**



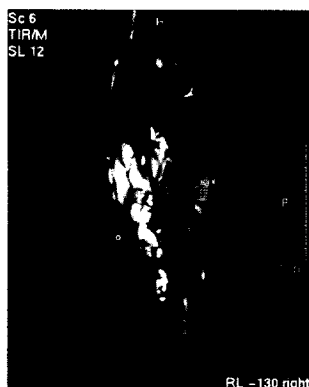

Arteriovenöses Angiom in der Beugegele des rechten Unterarms.

▶ Hinweis auf Titelthema

Titelbild: Arteriovenöses Angiom im Versorgungsbereich der Aa. cerebri anteriores (Bildvorlage: Ultraschalldiagnostik der hirnversorgenden Arterien, Thieme 1993).