
Schematische Darstellung der ausgedehnten Nasenbasisexcisions-Technik, Beginnend mit a) [redacted] innere Nasenbodenexcision. b) [redacted] Trennung des Flügels an der Nasenflügel-Gesichtsfalte gefolgt vom Verschluss des Nasenbodendefektes bevor die Ausdehnung der äußeren Nasenflügel-excision festgelegt wird. c) [redacted] Wundverschluss des äußeren Excisionsdefektes. Schematic illustration of the extended alar base excision technique starting with a) The internal nostril floor excision. b) Detachment of alar at the alarfacial groove followed by closure of the nostril floor defect before assessing the amount of external alar excision needed. c) Closure of the external alar excision defect. [redacted]

MÄC 2|2006

G A C D

Magazin für Ästhetische Chirurgie
Magazine for Aesthetic Surgery

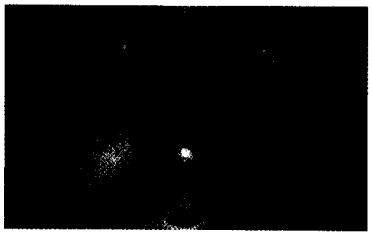

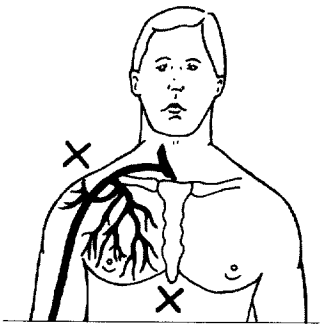

Heinz G. Bull — 5 Editorial

Hossam M.T. Foda — 6 Nasal base narrowing: The extended alar base excision

Claus Udo Fritzemeier, Thomas K. Hoffmann, Heinz G. Bull, Henning Bier — 16 Der Musculus pectoralis major Lappen in der infraklavikulären Durchzugstechnik

Birgit Wörle, Gerhard Sattler, C. William Hanke — 32 Wundheilung bei der Liposuktion

Sieghardt Rometsch — 42 Vernunft und Unvernunft in den Finanzmärkten

50 IndustrieForum

51 TagungsKalender

52 Impressum