

# Inhalt

- 44 **Der interessante Fall**  
Falscher Verdacht auf  
Perimyokarditis:  
Von der Kardiologie in die  
Onkologie  
*Peter Stiefelhagen, Hachenburg*

## AUS DER INTERNATIONALEN LITERATUR

- 46 **Angiologie**  
Patienten mit peripherer  
arterieller Verschlusskrankheit (I):  
Werfen Sie auch einen Blick auf  
die infrarenale Aorta!
- 47 **Kardiologie**  
Ist die Atemnot durch Herz-  
insuffizienz der COPD bedingt?  
Klinik, EKG und Pro-BNP geben  
die Antwort
- 48 **Hypertonie**  
Senkt ein Tomatenextrakt den  
hohen Blutdruck?
- 48 **Kardiologie**  
Lungenauskultation nur ein  
Ritual? Gutes Zuhören ist  
mindestens so wichtig wie  
Abhören
- 49 **Neurologie/Diabetologie**  
Stoffwechselstörung bei akutem  
zerebralen Insult: Oft steigt nach  
dem Schlaganfall der Blutzucker

- 49 **Angiologie**  
Patienten mit peripherer  
arterieller Verschlusskrankheit (II):  
Wer trotz Schmerzen geht,  
geht länger
- 51 **Kardiologie/Epidemiologie**  
Weintrinker ernähren sich  
gesünder als Biertrinker:  
Ist entscheidend, was man  
zum Wein isst?

- 51 **Kardiologie**  
Kasuistik: Hautzeichen einer  
Endokarditis

## RUBRIKEN

- 7 **Impressum**
- 53 **Pharmaforum**
- 60 **Cardiovasculäre Szene**
- 62 **Nachrichten aus den wissen-  
schaftlichen Gesellschaften und  
Stiftungen**

**CARDIOVASC**  
[www.cardiovasc.de](http://www.cardiovasc.de)

## BEILAGEN

Medizin Forum: Komplikations-  
risiko für KHK-Patienten bleibt  
hoch

Kongress Report: Statintherapie  
zielt auf atherogene Triade

Titelbild  
Raupach/argus; A. Fischer; Cordis  
Corporation; N. Diehm/I. Baum-  
gartner

**jobcenter-medizin.de**

Mit der ganzen Power der Springer Medizin-Verlage

**Interdisziplinäre  
Kooperation gefragt ►**  
Das metabolische Syndrom ist  
mehr als eine Stoffwechsel-  
erkrankung. Auch Kardiologen  
und Gefäßmediziner  
sind hier gefordert. **Seite 35**



Abb.: Arteria Photography

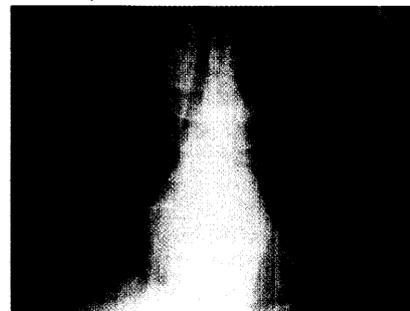

Abb.: P. Stiefelhagen

**Wenn's nur eine Perimyokarditis  
gewesen wäre ...**

Mit dem klinischen Verdacht auf eine  
Perimyokarditis wird ein Patient  
notfallmäßig eingeliefert.  
Wie die richtige Diagnose lautete, lesen  
Sie im „interessanten Fall“ auf **Seite 44**