

DMW

Deutsche
Medizinische Wochenschrift

Seiten 1001 – 1058 • 131. Jahrgang

18 | 5.5.2006

1003 Zu diesem Heft

Aktuelles – kurz berichtet

- 1007** *Gastroenterologie:* Überwachung beim Barrett-Ösophagus
1008 *Gynäkologie:* Risikofaktoren für chronischen Beckenschmerz
1008 *Metabolisches Syndrom:* Stress bei der Arbeit ist Risikofaktor
1009 *Kardiologie:* Beschichtete Stents bei koronaren Stenosen
1010 *Azathioprin versus 5-Aminosalizylsäure:* Therapie bei Steroid-abhängiger Colitis ulcerosa
1010 *Schlaganfall und Bluthochdruck:* Treffen Studienkollektive die Realität?
1011 *Lymphome:* Wie gefährlich sind Rauchen und Alkohol?

Referiert – kommentiert

- 1012** MONICA-Projekt: Sank der Blutdruck in den letzten Jahren weltweit?
Kommentar: Einzigartige, weltweite Studie zur zeitlichen Veränderung des Bevölkerungsblutdrucks

Hinterfragt – nachgehakt

- 1013** **Titelthema** *Fokale Dystonie:* Die Angst des Pianisten vor dem Fingerkrampf

Editorial

- 1015** Kolorektales Karzinom: Postoperative Chemotherapie wird nicht ausreichend eingesetzt
Colorectal carcinoma: postoperative chemotherapy is not applied sufficiently
J.-F. Riemann

Originalarbeit | Original article

- 1016** **Titelthema** Arzneimittel in Schwangerschaft und Stillzeit.
Neue Risikokategorien – dargestellt am Beispiel von Antibiotika
Drugs during pregnancy and breastfeeding: new risk categories –
antibiotics as a model
T. Bertsche, M. Haas, H. Oberwittler, W. E. Haefeli, I. Walter-Sack

Kasuistik | Case report

- 1023** **Titelthema** Wundbotulismus bei Heroinabhängigen in Deutschland
Wound botulism in heroin addicts in Germany
*J. Kuhn, K. Gerbershagen, R. Schaumann, U. Langenberg, A. C. Rodloff, W. Mueller,
U. Hartmann-Klosterkoetter, H. Bewermeyer*

1029 Mediquiz

Arzneimittel & Pharmakotherapie | Review article

- 1031** Bosentan – Neues Standbein der Therapie der pulmonalen Hypertonie?
Bosentan: a new pillar in the treatment of pulmonary hypertension?
J. Matthes, F. Groner



Chronischer Beckenschmerz kann viele Ursachen haben.



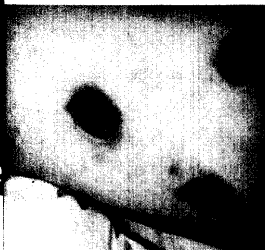

Tiefe Spritzenabszesse nach dem chirurgischen Debridement.