



Foto: H. S. Fueßl

18

**WENN HIV-PATIENTEN REISEN** — brauchen sie mehr Schutz als andere Touristen. Jeder Zweite kommt krank aus dem Ausland zurück. Bei immungeschwächten Patienten wirken Schutzimpfungen oft nicht ausreichend. Und sie sind besonders anfällig für sonst seltene Infektionen, wie z. B. die im Bild gezeigte zerebrale Toxoplasmose.



Foto: H. S. Fueßl

**30 SCHLACHTFELD GASTROINTESTINALTRAKT** — Opportunistische Infektionen (im Bild CMV) manifestieren sich bevorzugt im Gastrointestinaltrakt. Die HIV-Therapie hinterlässt hier ebenfalls ihre Spuren. Und in letzter Zeit werden Analkarzinome immer häufiger beobachtet.



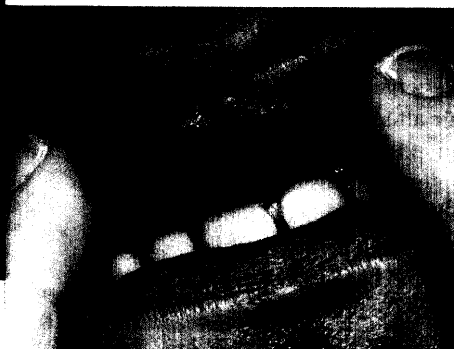

Foto: A. Porthoff

38

**SCHREITET DIE IMMUNSCHWÄCHE VORAN**, — lässt sich dies oft an der Haut erkennen. Ein Blick auf die Haut ist daher unerlässlich zur Verlaufskontrolle. Dramatisch zugenommen hat die Inzidenz der Syphilis. Bei Patienten mit einem syphilitischen Primäraffekt (Bild) sollten Sie unbedingt auch an HIV denken.

**69 Hämatologie und Immunsystem bei HIV**  
Übersicht von B. Salzberger et al., Regensburg

**76 Intensivmedizin für HIV-Patienten**  
Von H. Jablonowski, Salzgitter

**81 Operationen bei HIV-Patienten**  
Wie hoch ist das Infektionsrisiko für den Chirurgen?  
Von A. Imdahl, Heidenheim

**AKTUELL**

**86 Patient nimmt Efavirenz: Vorsicht mit Koks!**  
**87 Mit 50plus schlechtere (Immun-)karten**

**RUBRIKEN**

**90 Pharmaforum**  
**93 Impressum**

**BEIHEFTER**

Sonderbericht: Strategien, das Virus auszuschalten (S. 6)  
Sonderbericht: Erfolgreiches Doppel in Fixkombination (S. 14)  
Sonderbericht: Proteaseinhibitor überzeugt in der Primärtherapie (S. 36)  
Sonderbericht: Behandlungsoptionen bewahren und Langzeitnebenwirkungen verzögern (S. 44)  
Sonderbericht: Eine moderne HIV-Therapie setzt auf „once daily“ (S. 58)  
Sonderbericht: Tipranavir ist auch bei medikamenten-resistenter HIV-Infektion aktiv (S. 72)  
Sonderbericht: Endothelin im Zentrum der Pathogenese (S. 84)  
Sonderbericht: TMC114 – Neue Horizonte in der Proteasehemmertherapie (S. 88)

**CONTENTS IN ENGLISH**

<b>MMW-Fortschritte der Medizin</b> Articles in German – Abstracts in German and English Vol. 148 · Sonderheft 1 · April 24 2006	<b>48 Cardiovascular Risk and Management of Dyslipidemia</b> S. Mauss
<b>4 Diseases of Older HIV Patients</b> H. Jablonowski	<b>53 Chronic Nephropathies in HIV Infections</b> J. Röling, R. Draenert, F.-D. Goebel
<b>8 Problems and Limits of ART in the HIV Treatment Center</b> J. Eger, H. Jäger	<b>55 Neuropsychiatric Disorders in HIV Patients</b> G. Arendt, Th. Nolting
<b>18 Travel Medicine for Immunodeficient Patients</b> H. Jablonowski	<b>66 Postexposure Prophylaxis</b> H. Jablonowski
<b>24 Lungs and HIV</b> S. Koch, M. Oette, D. Häussinger	<b>69 Hematological Manifestations and Autoimmune Diseases in HIV Infection</b> B. Salzberger, P. Hartmann
<b>30 HIV and Diseases of the Gastrointestinal Tract</b> C. Träder, S. Kowol, K. Arastéh	<b>76 Critical Care Medicine and HIV</b> H. Jablonowski
<b>38 HIV-Associated Dermatoses</b> A. Pothhoff, N. Brockmeyer	<b>81 Surgical Interventions: Dangers and Indications</b> A. Imdahl
<b>41 Skeletal Manifestations of HIV Infection</b> E. Jägel-Guedes	