

1 Referiert und kommentiert

- 1 Hypernephrom: Prädiktoren für Lungen- und Lymphknoten-Befall gefunden?
- 6 Radikale Prostatektomie: Modifikationen erhöhen Potenzrate
- 10 Transurethrale Resektion der Prostata: Wie effektiv ist eine Antibiotika-Prophylaxe?
- 11 Tamsulosin: Effekt beim akuten Harnverhalt bewertet
- 13 Suburethrale spannungsfreie Schlinge mit neuem Material: Transobturatorische Route mit niedriger Morbidität
- 16 Nephrektomie bei Nierenzellkarzinom: Retroperitonealer Zugang verkürzt Operationszeit
- 21 Prostatakarzinom: Ist der PSA-Wert in der Diagnose überholt?
- 25 Prostatektomie: Tumorreduktion nach kurzer Vorbehandlung mit Dutasterid
- 26 Prostatakarzinom: Studie zeigt geringe Mortalität und Progression nach Operation
- 26 Buchbesprechungen
- 28 Medizin/Leitlinien: S 3 Leitlinie zum Prostatakarzinom auf den Weg gebracht
- 29 Danksagung an die Gutachter
- 31 Tipps und Tricks
- 33 Online aktuell
- 35 Recht in der Praxis
- 38 Qualitätsmanagement
- 41 Kongresskalender



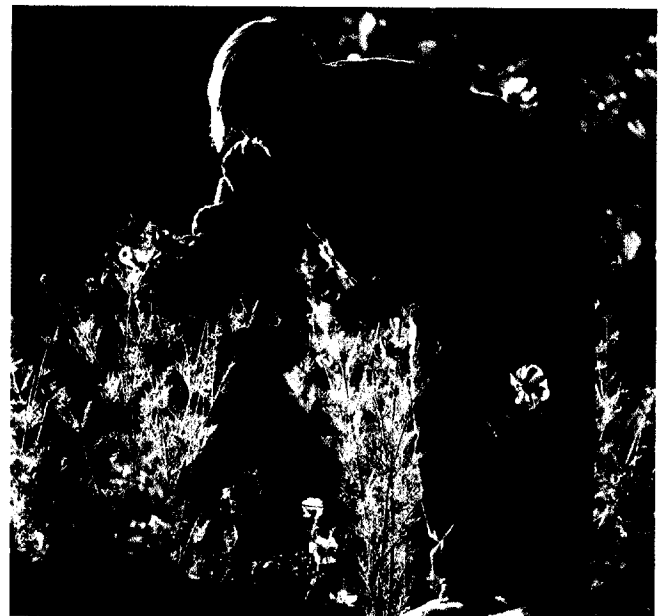

Transobturatorischer Weg ist eine gute Alternative bei Belastungsinkontinenz: Seite 13

Titelbild: Oben: Nierenbeckensteine. Mitte: Routineableitung. Unten: abgeworfener Spongostan-Pfropf.

1 Pyrl
2 Gro

Wirks
Natriu
nachg
schritt
Interf
immu
Thera
Refer
Gesch
Magen
Verge
hende
ödem
Schlei
Sedin
Elekt

Ro